

Case3

治療内容

奥歯の歯肉が腫れてきたとの主訴で来院。診査の結果、他院で入れた不適合銀歯の下でカリエスが進行し、歯髄に細菌感染が及び歯周組織に炎症が広がった慢性根尖性歯周炎と診断し根管治療を行った。根管拡大・洗浄は2回で終了し、根尖周囲の炎症が大きかったため念のために2ヶ月経過を見て再生反応を確認してから根管充填を行った。根管充填後、細菌が歯牙内部に侵入しないようにマイクロスコープを用いて精密な修復物を装着した

治療期間

一回の治療（1～2時間） 3か月半

費用の概算

マイクロエンド 13万2000円 / ファイバーコア 2万2000円
仮歯 6千600円 / 銀歯 4840円 （全て税込み）

治療後の経過

処置後数日で痛みは消失した。セラミックセット後も普通にかむことが出来1年に1回の定期チェックを行っている。

主な副作用

慢性根尖性歯周炎が再発する可能性があるいので定期的なチェックが必要

case3

術前



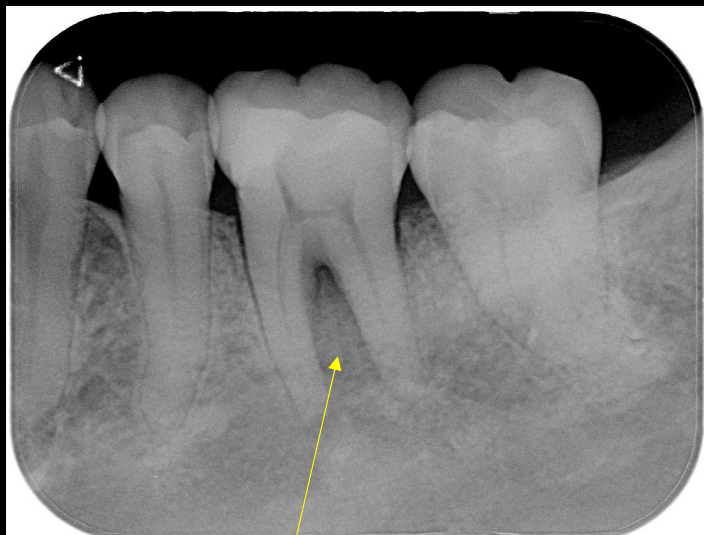

分岐部から根尖周囲に透過像が見られる

術後



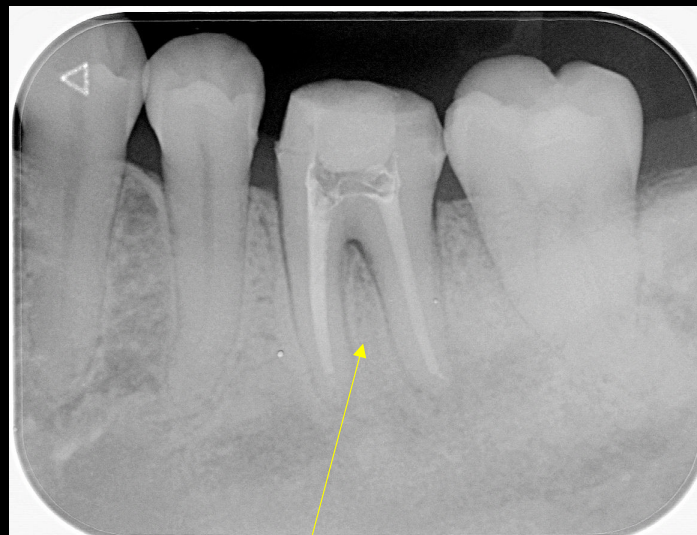

分岐部から根尖周囲の透過像は消失傾向

CT画像

術前



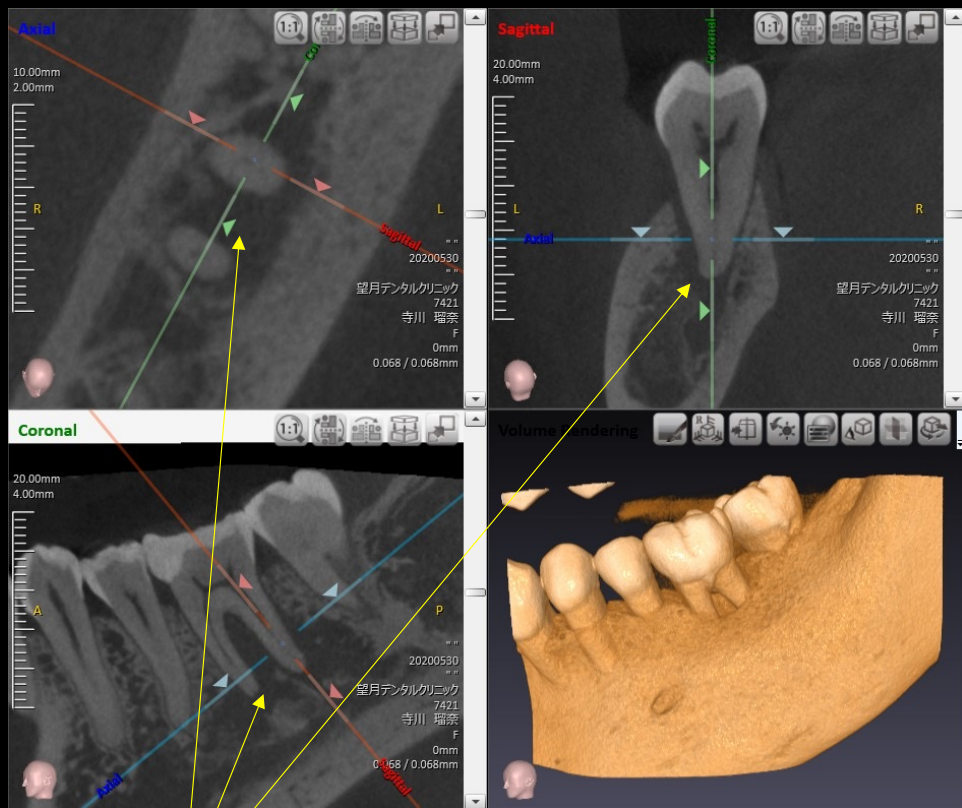

透過像が認められる

術後



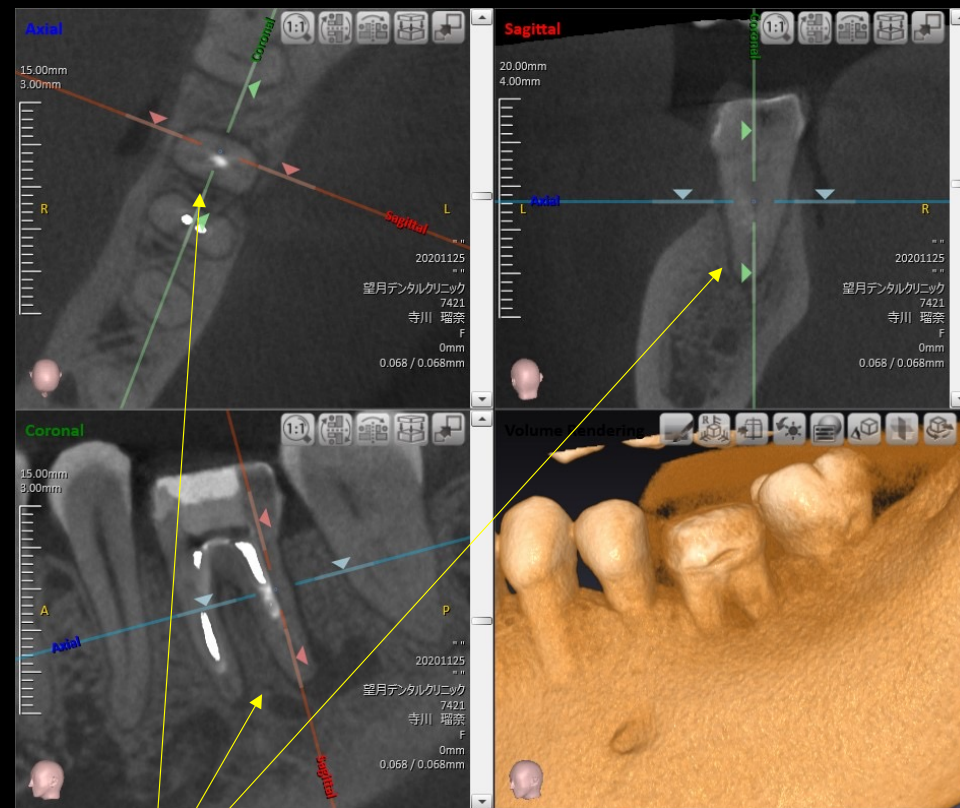

透過像の改善が認められる

治療内容

数年前他院で神経を取ってセラミッククラウンを装着した歯で咬むと痛みがあるとの主訴で来院。診査の結果、不良な根管治療がなされており根尖周囲に炎症が広がっていた。慢性根尖歯周炎と診断しCT撮影後にマイクロスコープを用いて根管内部の消毒を行った。根管内部はかなり汚れておりさらに穿通出来ない根管は上部までの洗浄にとどめ、症状の改善が見られないときには外科的な処置を行う予定とした。

治療期間

一回の治療（1～2時間） 3か月半

費用の概算

マイクロエンド 13万2000円 / ファイバーコア 2万2000円
仮歯 6千600円 / セラミック冠 16万5000円 （全て税込み）

治療後の経過

処置後数日で痛みは消失した。セラミックセット後も普通にかむことが出来1年に1回の定期チェックを行っている。現在外科への移行の予定はない。

主な副作用

穿通していない根管もあるため炎症が再燃した場合は外科的歯内療法を行う可能性がある