

Case2

#36 感染根管治療

術前



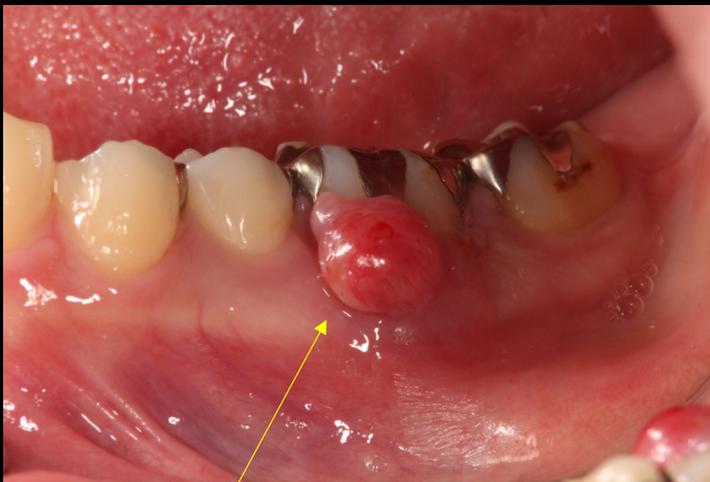

サイナストラクトが発生

術後

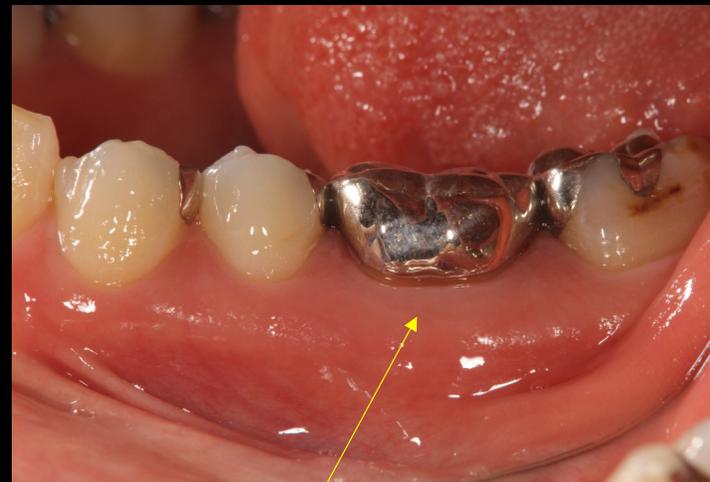

サイナストラクトが消失

銀歯の下でカリエスが進行し、歯髄の中に細菌が侵入したためサイナストラクトが発生したため顕微鏡を用いて根管治療を行った

#36 感染根管治療

術前



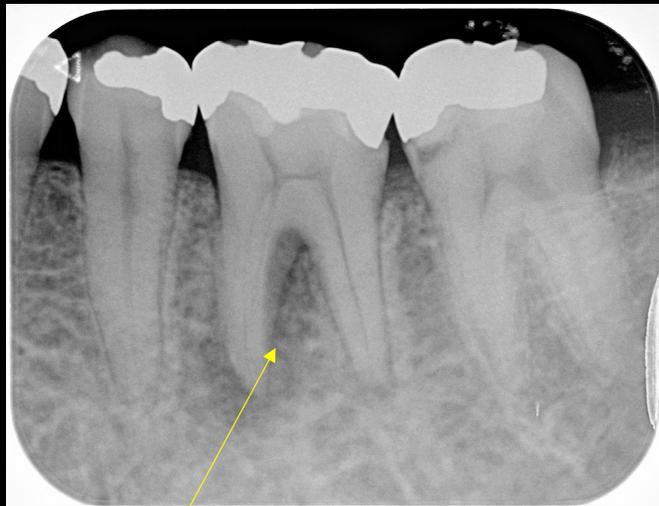

近心根から分岐部に透過像が見られる

術後



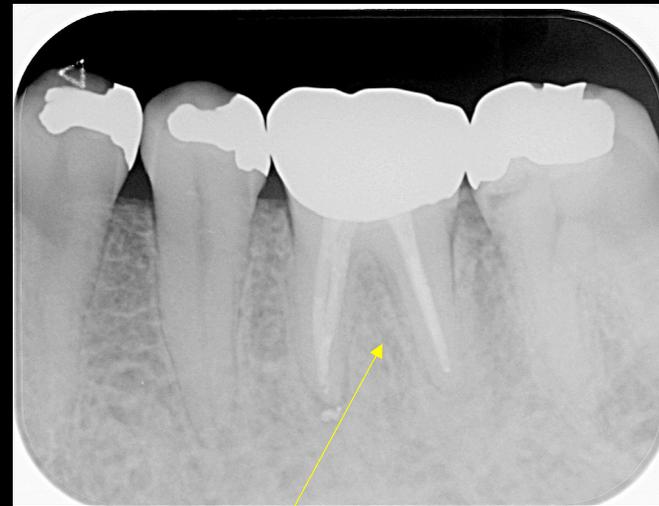

透過像が消失している

顕微鏡とラバーダムを用いて根管治療を行ったことによって透過像は消失した

CT画像

術前

術後



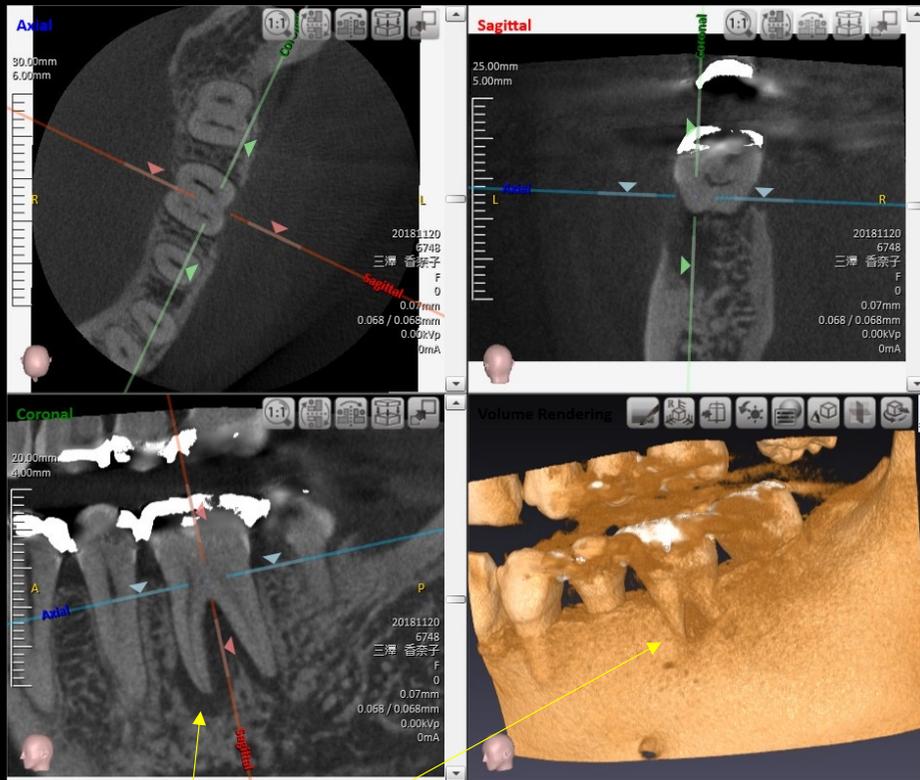

透過像と骨吸収が認められる



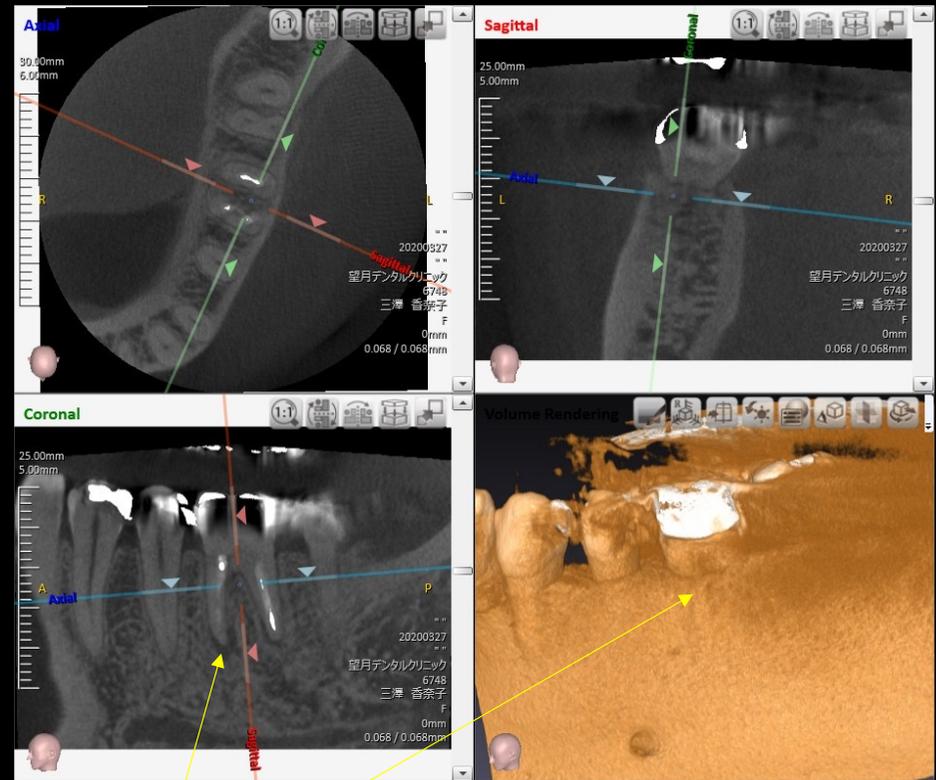

透過像と骨吸収の改善が認められる