

case 2

年齢：44歳

性別：女性

主訴：上顎の歯がボロボロで噛むことが出来ない

治療内容：診査・シミュレーション後サージカルテンプレートを作製。

上顎の残存歯を抜歯と同時にAll-ON-4様式で4本インプラントを埋入。

手術後直ちにあらかじめ用意していた仮歯をインプラントと固定し即時荷重を行った
6ヶ月経過後、最終補綴を装着しメンテナンスに移行した。

治療費：3157000

治療期間：6か月

リスク：治療後の口腔衛生管理とメンテナンスを行わなかった場合、インプラント周囲に感染、炎症を起こしインプラントが脱落することがあります

DTXによるシミュレーション



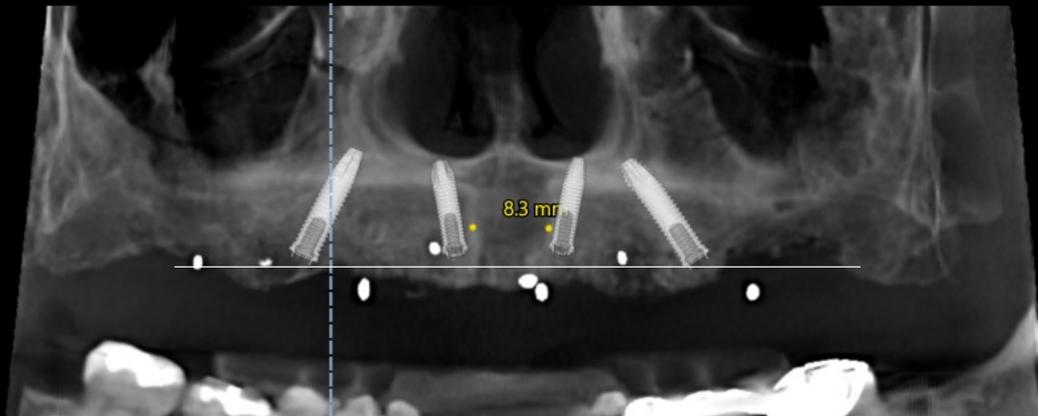

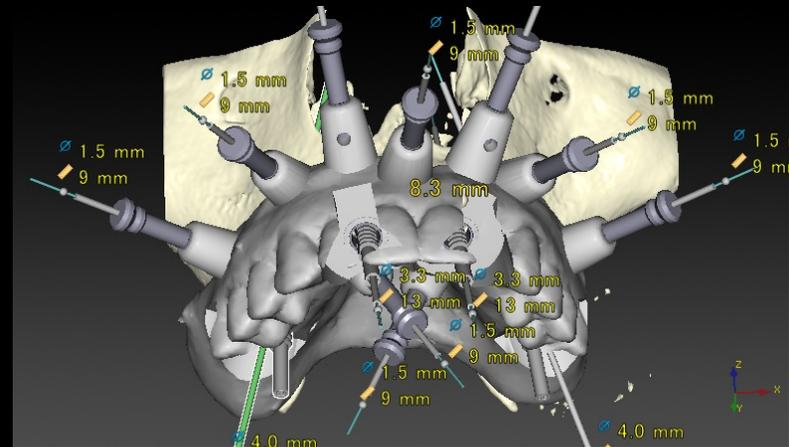

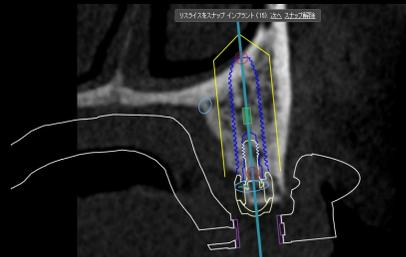

15



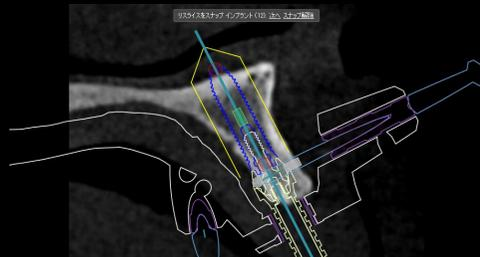

12



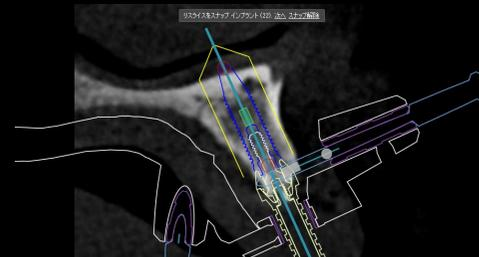

22



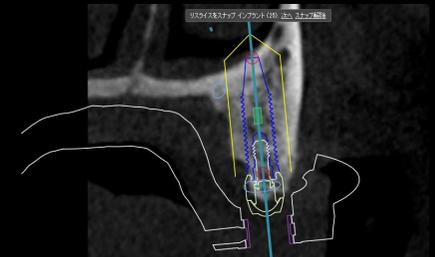

25

7465



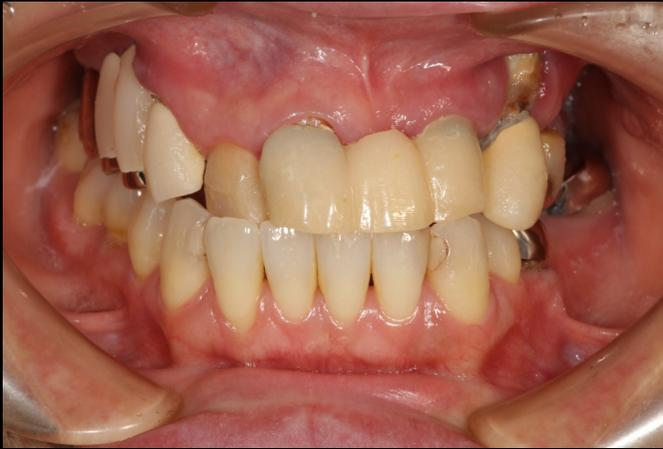

初診時



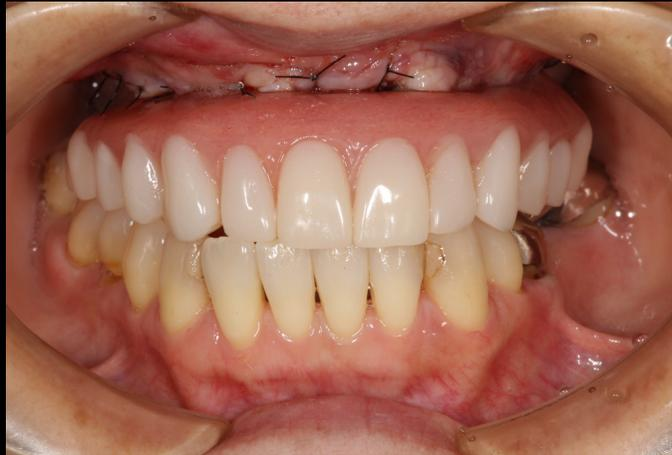

手術直後



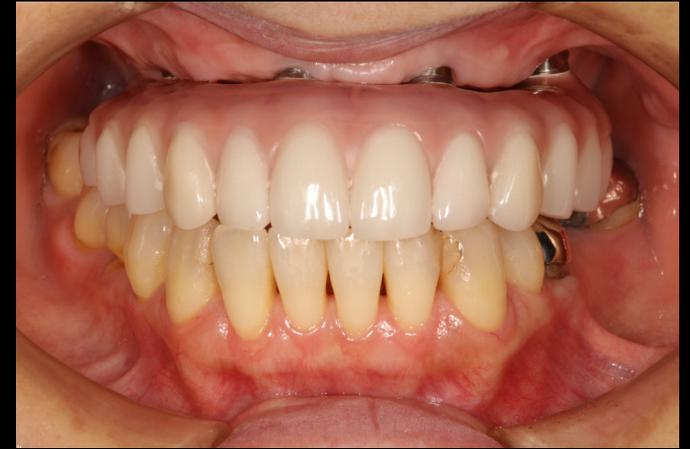

最終補綴装着後

