

case 1

6438

術前



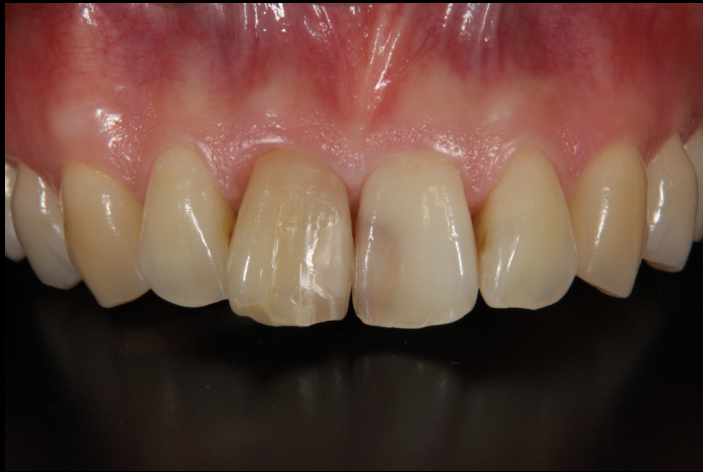

支台齒形成



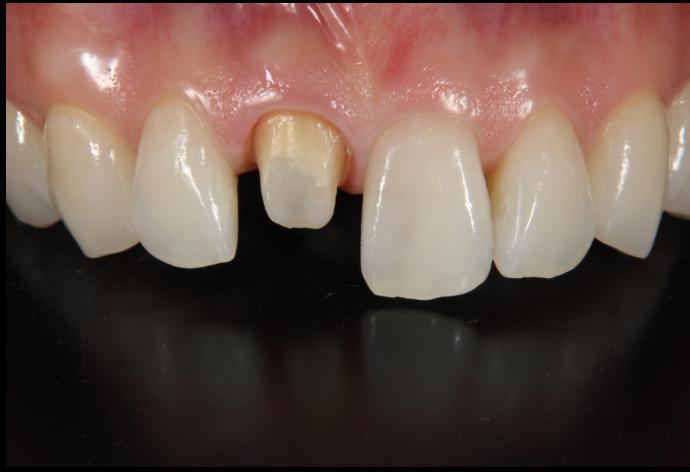

術後



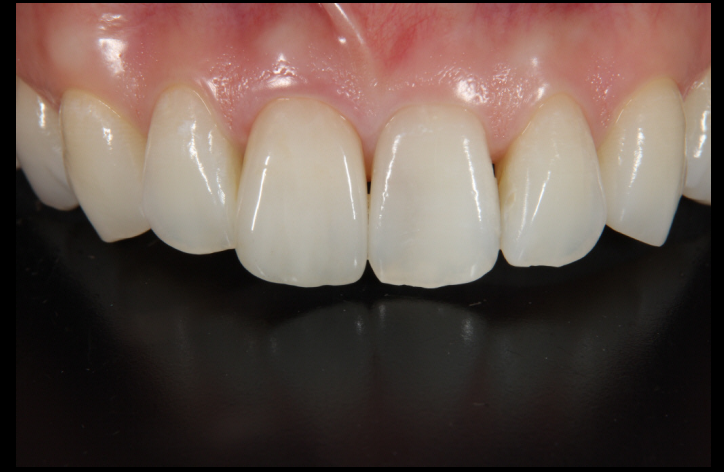

年齢：50歳

性別：女性

主訴：前歯の変色、審美障害

治療内容：全体的に変色を改善するためにホワイトニングを行い、#11の失活は根尖病変改善のため再根管治療。その後フルセラミックス修復、#21はコンポジットレジン充填。

治療期間：3カ月

費用：ホワイトニング88000、感染根管治療121000、セラミック170500、コンポジットレジン33000

リスク：セルフケアを乱暴に行うと歯肉が下がってセラミックと天然歯の継ぎ目が見えてくることがある
セラミックに過度に強い力を変えるとチップする可能性がある