

Case 1

術前

術後



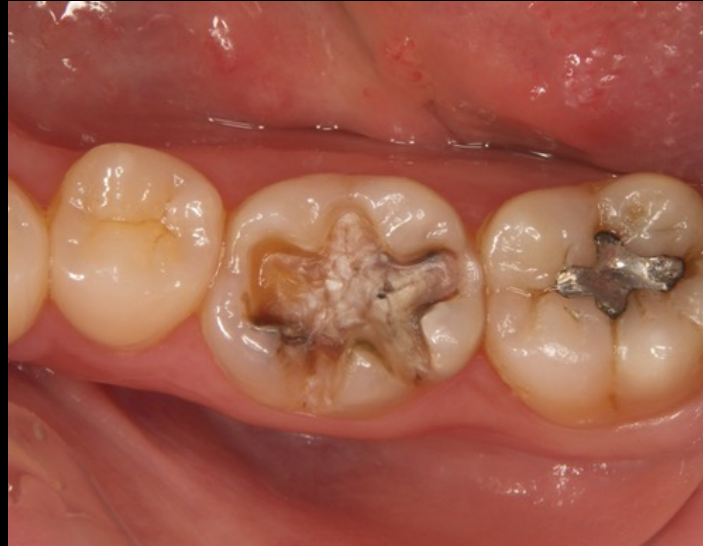

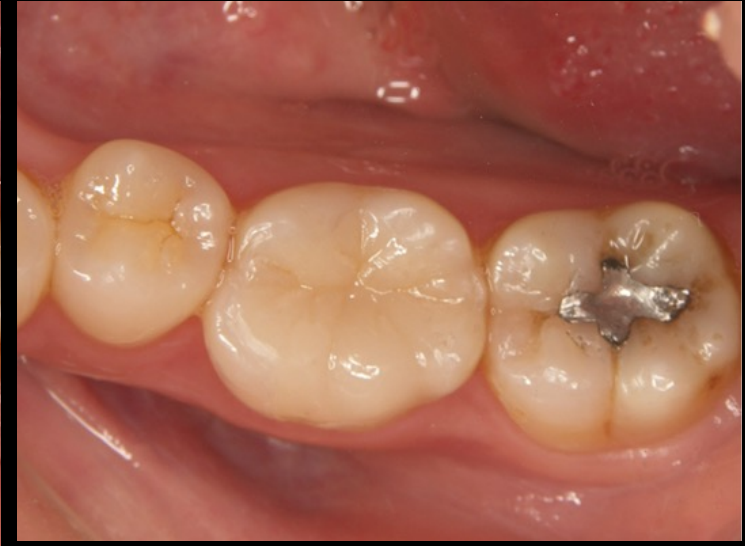

銀歯が脱離してくる歯にはほとんど例外なくカリエスが生じている

年齢：20歳

性別：女性

主訴：銀歯が取れてしみる

治療内容：ルーペを用いてカリエス除去後、精密な型取りをし、後日、強力な
接着剤で装着し、メンテナンスに移行

治療期間：1日

費用：35000

リスク：補綴の再治療は歯髄損傷のリスクが高くなり、残存歯質が少ないため
破折を起こす可能性がある