

Case 2

術前



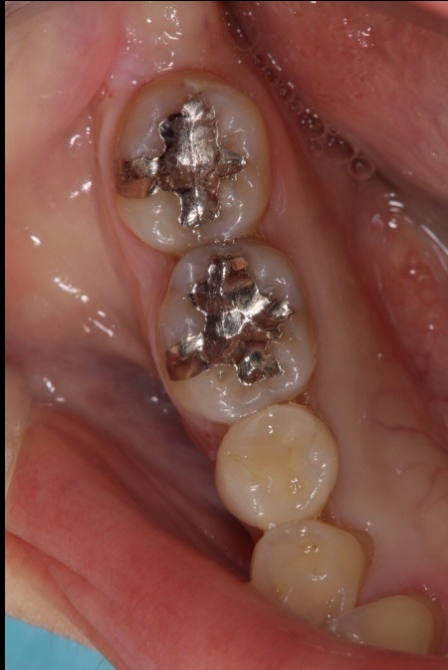

銀歯の下の虫歯



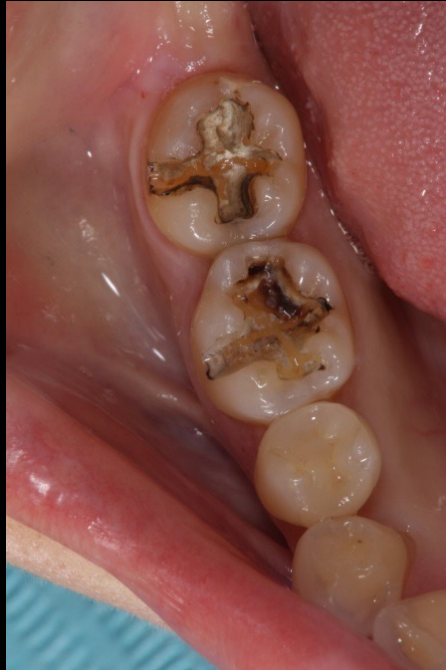

術後



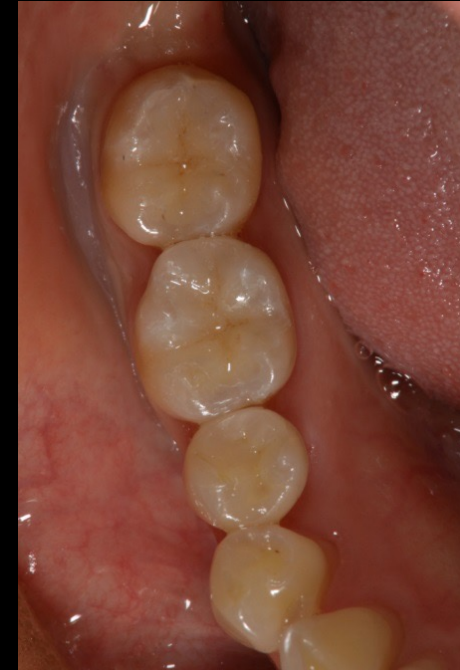

銀歯をセラミックスへ交換希望。銀歯を除去するといつもの虫歯が見られます。これをしっかり除去してセラミックを精密に作製装着しています

年齢：35歳

性別：女性

主訴：銀歯を2本白い歯に変えてほしい

治療内容：マイクロスコープを用いてカリエス除去後、精密な型取りをし、後日、強力な接着剤にてセラミックスを装着し、メンテナンスに移行

治療期間：2日

費用：143000

リスク：補綴の再治療は歯髄損傷のリスクが高くなり、残存歯質が少ないため破折を起こす可能性がある