

# Case 3

術前



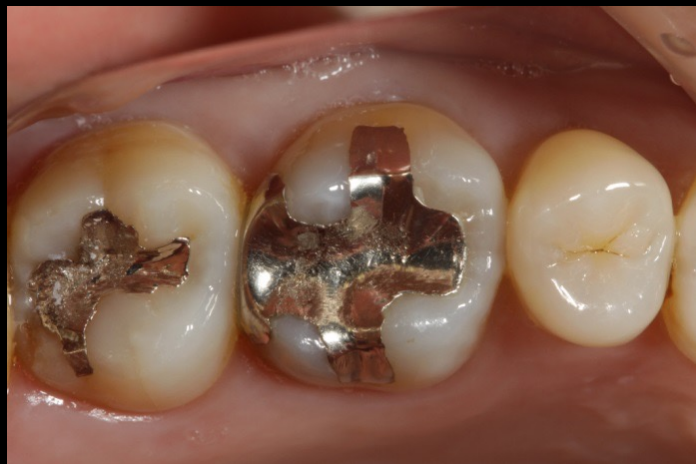

虫歯を除去し再形成



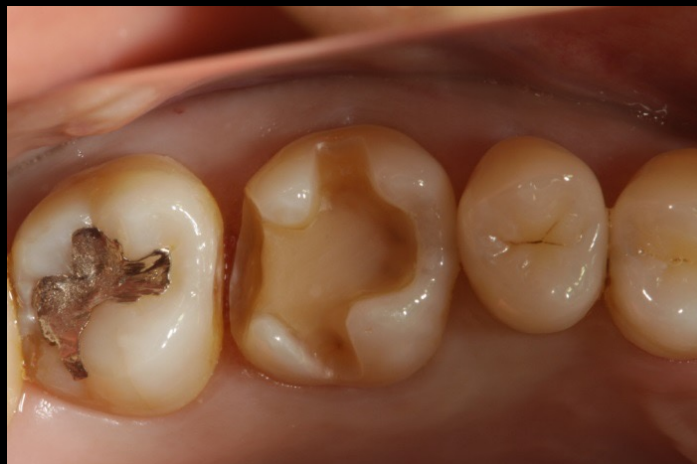

術後



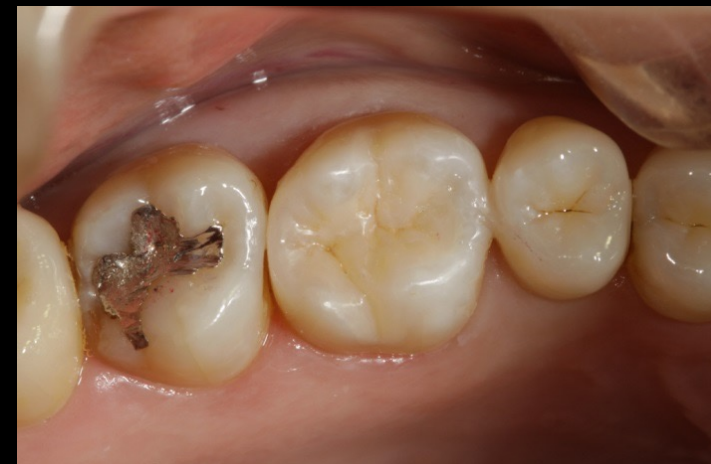

銀歯と歯の間に虫歯が生じたため、これを除去し形を整えセラミックスを装着

年齢：47歳

性別：女性

主訴：銀歯を白い歯に変えてほしい

治療内容：マイクロスコープを用いてカリエス除去後、精密な型取りをし、後日、強力な接着剤にてセラミックスを装着し、メンテナンスに移行

治療期間：2日

費用：71500

リスク：補綴の再治療は歯髄損傷のリスクが高くなり、残存歯質が少ないため破折を起こす可能性がある