

case 1

3789

術前



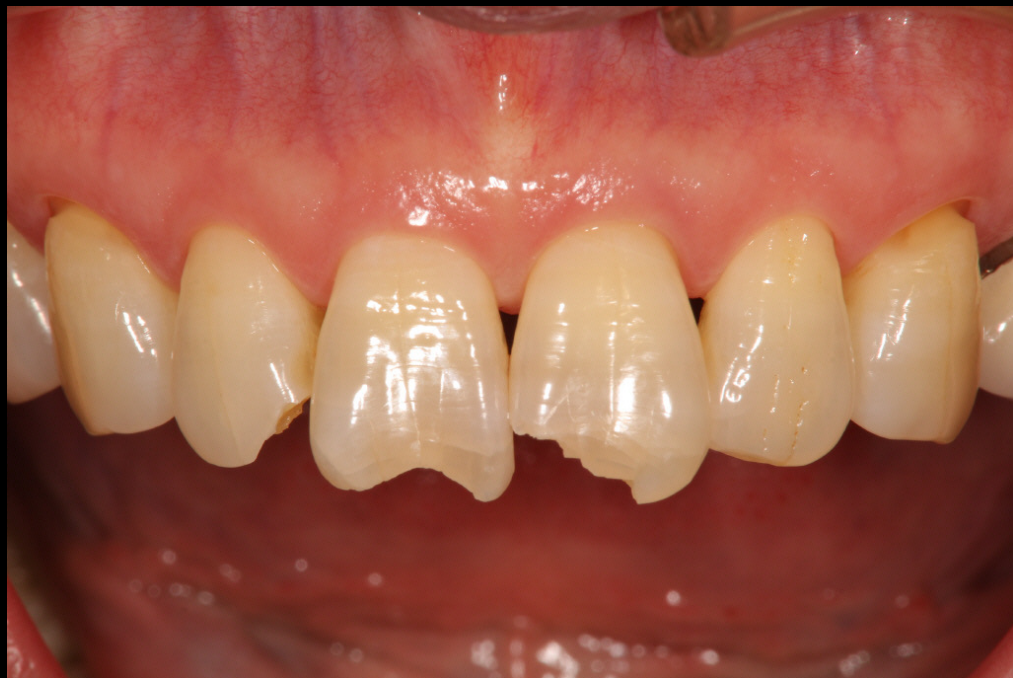

術後



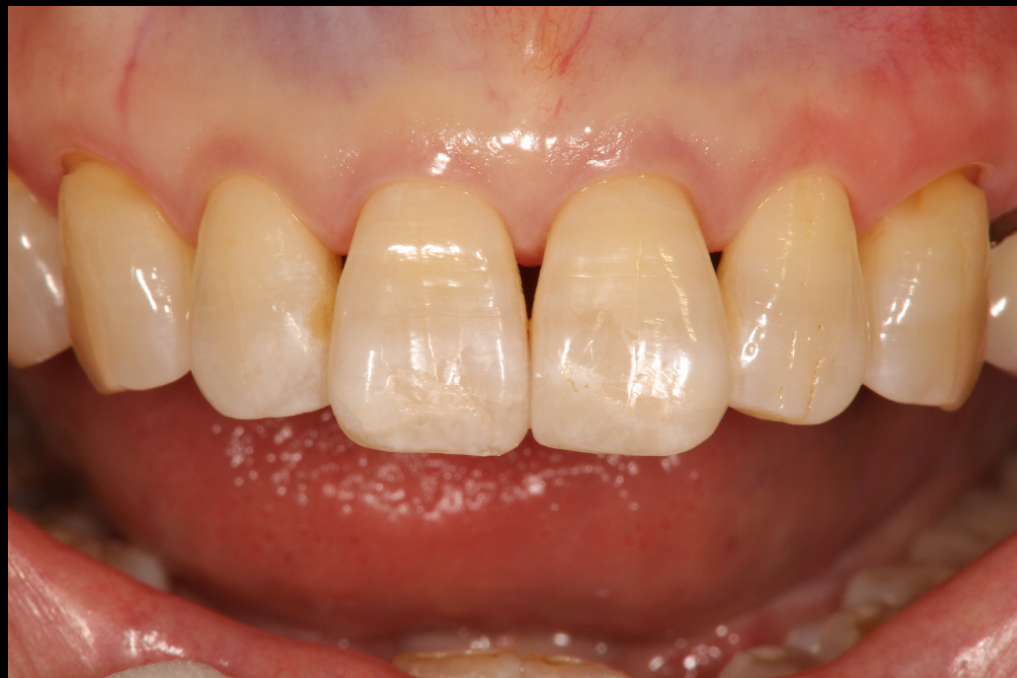

年齢：33歳

性別：女性

主訴：転んで前歯の先が折れた

治療内容：マイクロスコープとラバーダムを用いてコンポジットレジンを3色使用して接着し、再破折予防のためにナイトガードを作製

治療期間：1日

費用：66000

リスク：歯の切端部は弱い力でも人工物が脱離する危険がある