

case 2

6492

術前



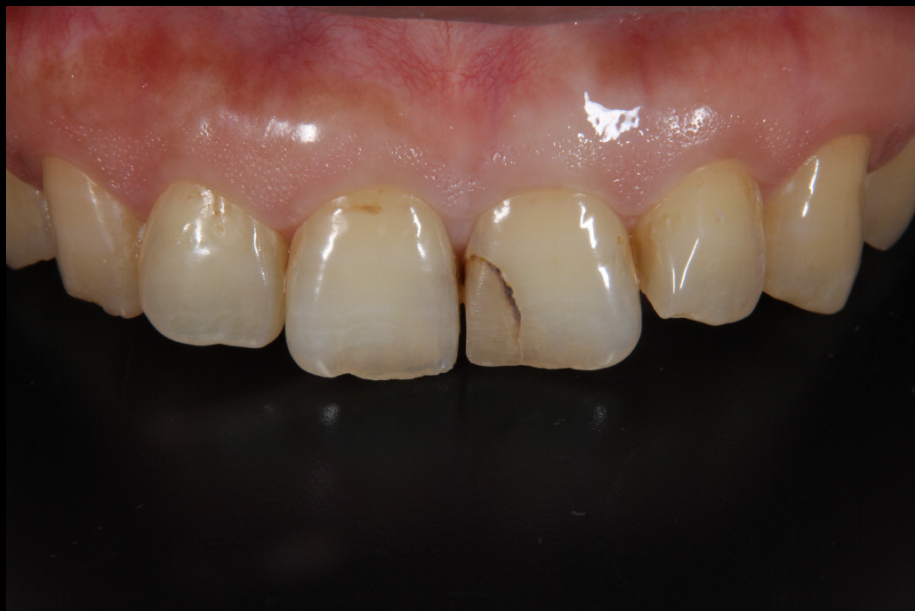

術後



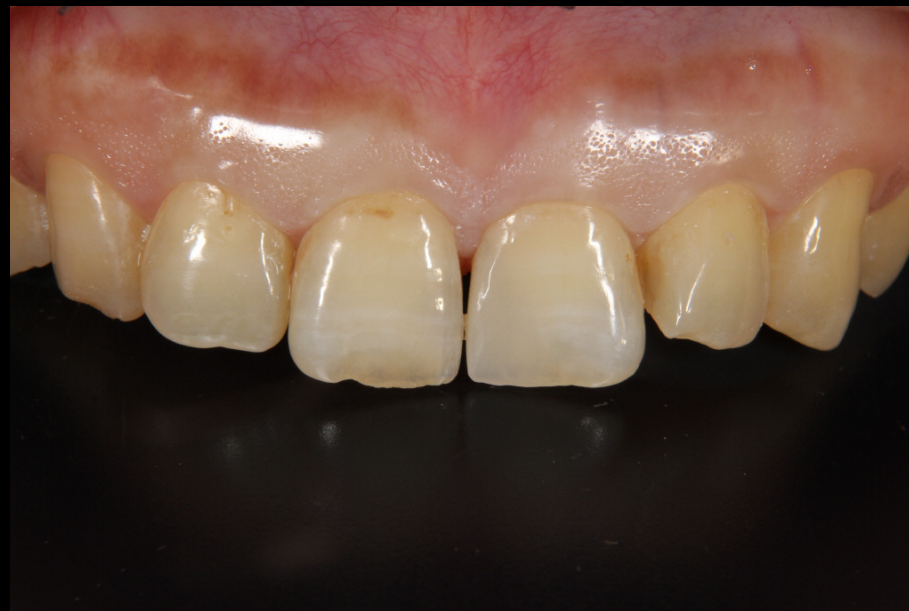

年齢：26歳

性別：女性

主訴：以前詰めたところの色が悪くなったので詰めなおしてほしい

治療内容：マイクロスコープとラバーダムを用いてコンポジットレジンを3色使用して接着した

治療期間：1日

費用：33000

リスク：再充填による切削で歯髄が損傷を受ける可能性がある

コンポジットレジンは長期的に変色や、つやがなくなる可能性がある