

Case 1

術前



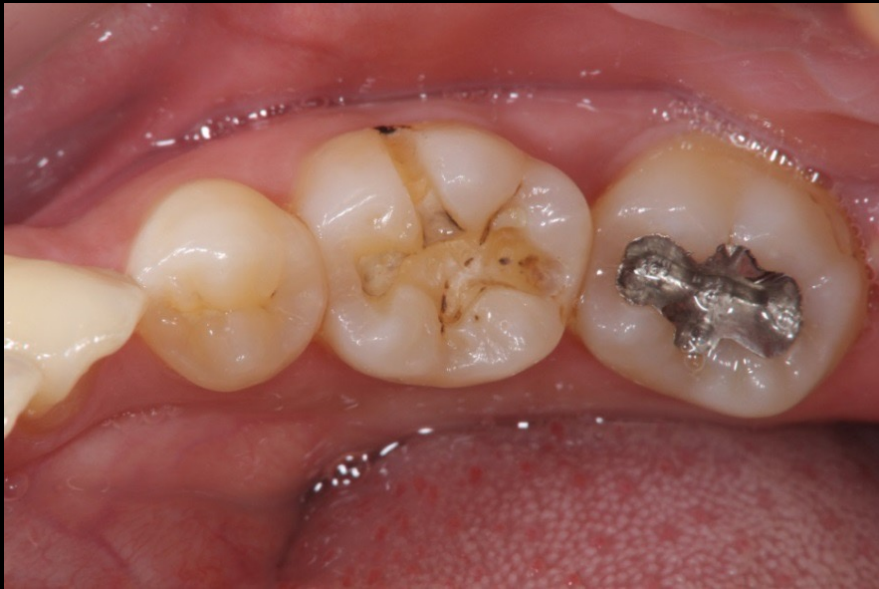

術後



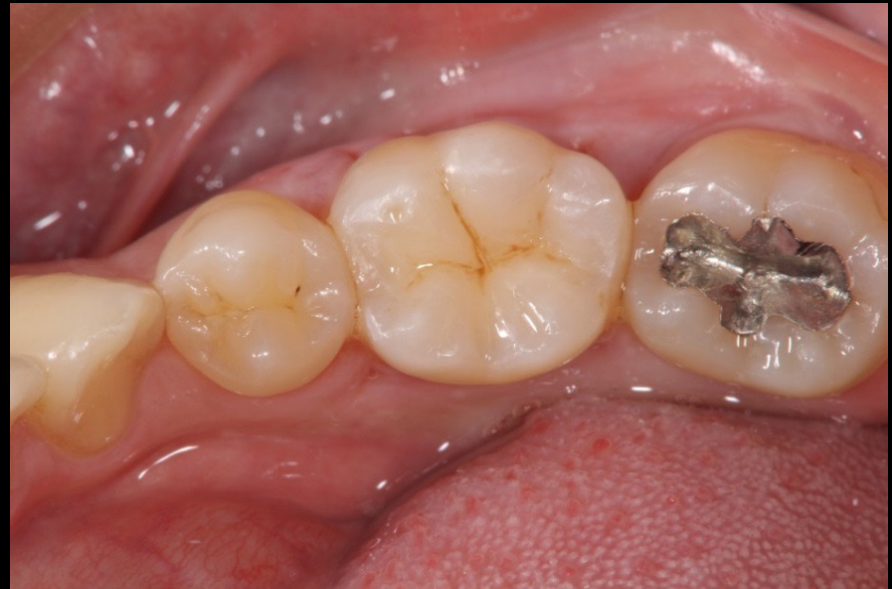

修復範囲が小さい場合はグラディアダイレクトにて1回（約60分）で
審美的に修復が終了します

年齢：28歳

性別：女性

主訴：銀歯がとれて少ししみる

治療内容：マイクロスコープを用いてカリエス除去後、コンポジットレジン充填を行う、その際歯の溝の部分に色をついたレジンをつけることでよりリアルな感じを表現した

治療期間：1日

費用：35000

リスク：補綴の再治療は歯髄損傷のリスクが高くなり、残存歯質が少ないため破折を起こす可能性がある