

Case 2

術前



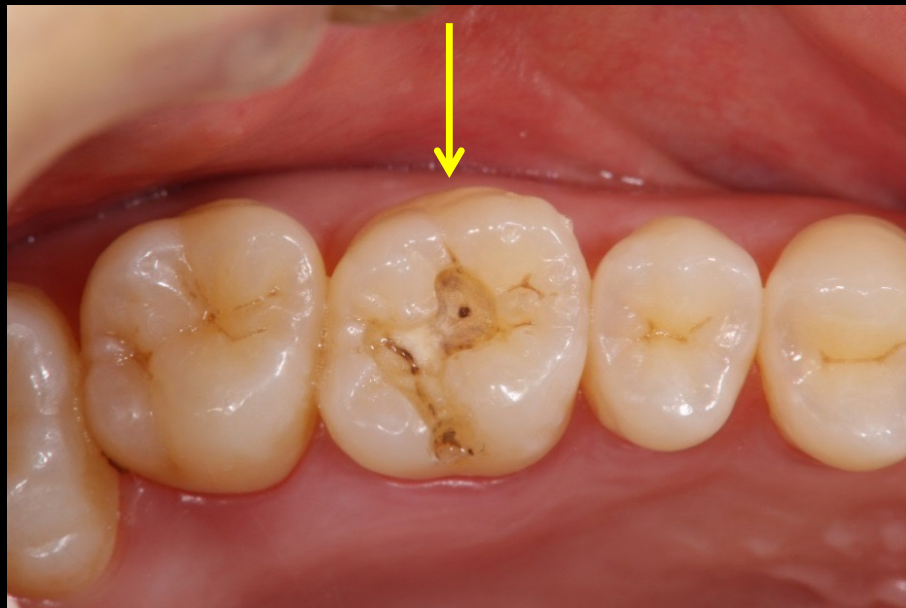

術後



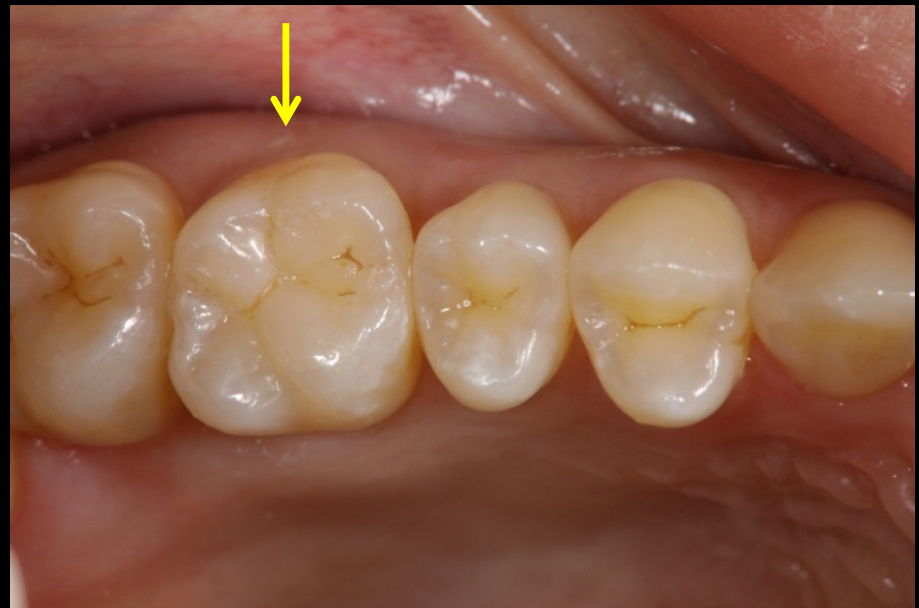

コンポジットレジン（グラディアダイレクト）は1回の通院で治療が終了します（60分）

年齢：30歳

性別：女性

主訴：銀歯がとれて少ししみる

治療内容：マイクロスコープを用いてカリエス除去後、ラバーダムを装着しコン
ポジットレジン充填を行う、その際歯の溝の部分に色のついたレジン
を用いることでよりリアルな感じを表現した
リアルな感じを表現した

治療期間：1日

費用：35000

リスク：補綴の再治療は歯髄損傷のリスクが高くなり、残存歯質が少ないため
破折を起こす可能性がある