

年齢：66歳

性別：女性

主訴：以前他院で作製したブリッジが脱離した。欠損補綴はインプラントを希望

治療内容：残存歯のうち1本は歯根破折を起こしており抜歯。もう1本は歯槽堤を保存するために根管治療を行い残根状態で保存することにした。隣在の差し歯も2次う蝕により状態が悪かったためこの部位までインプラントで治療することにした。術前シミュレーションを行いサージカルテンプレートを作製し静脈内鎮静法を用いてインプラント1次手術は抜歯と同時にインプラントを埋入する抜歯即時埋入を行った。3ヶ月後の2次手術では歯肉の移植術を併用し仮歯を装着、形態修正の後に最終補綴物を装着し、メンテナンスに移行した

費用：1,134,000

リスク：治療後の口腔衛生管理とメンテナンスを行わなかった場合、インプラント周囲に感染、炎症を起こしインプラントが脱落することがあります

術前



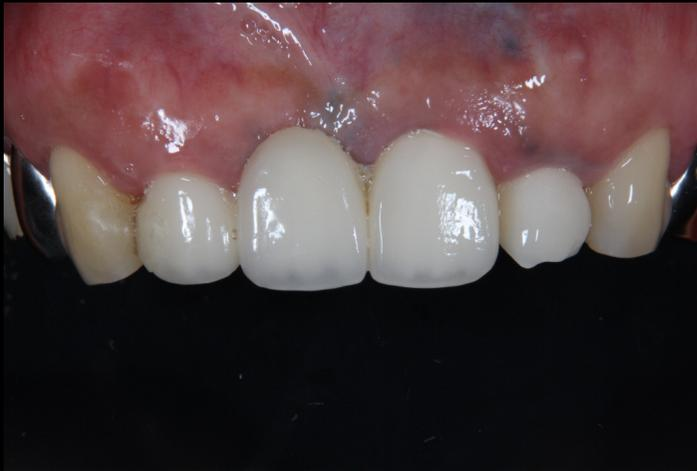

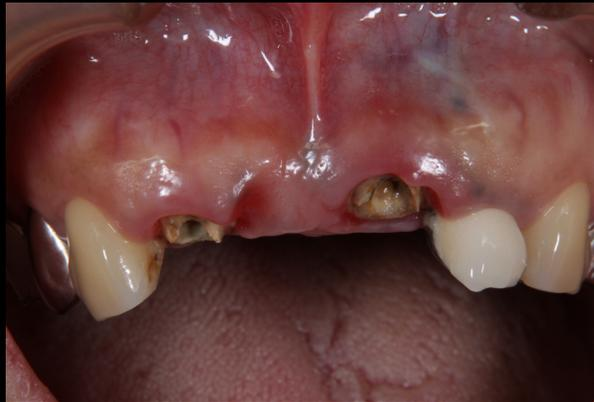

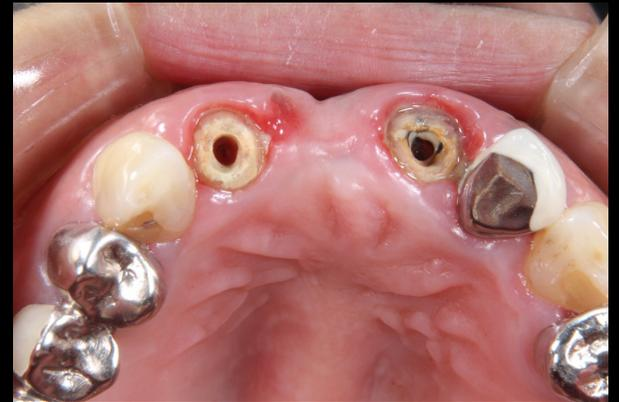

# DTXによるシミュレーション



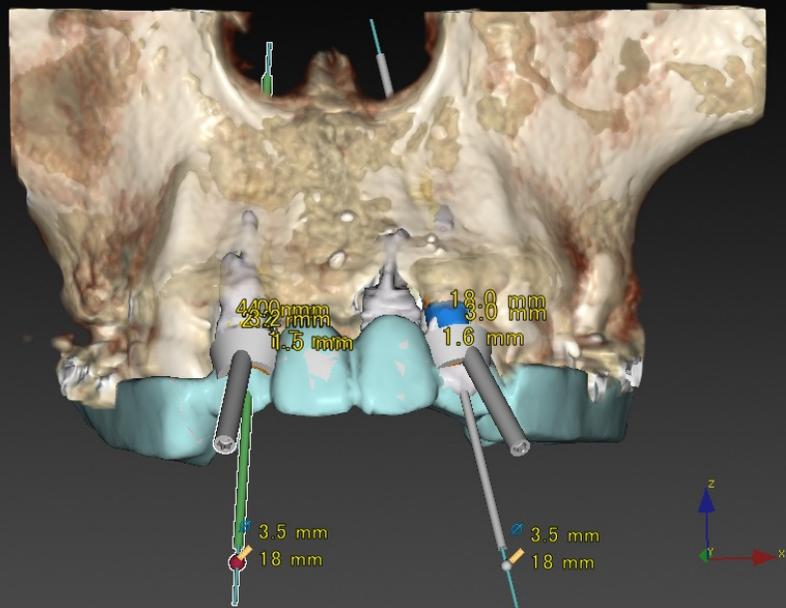

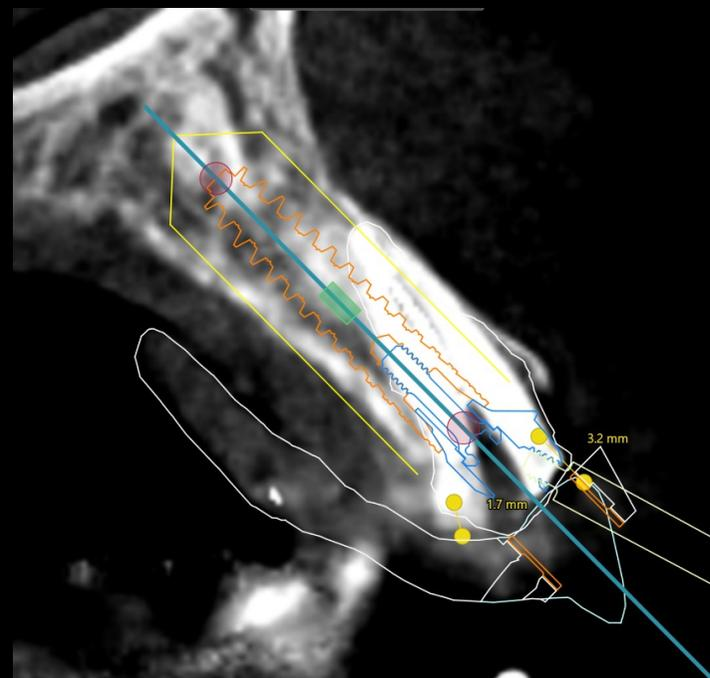

5392

抜歯と同時にインプラント埋入

歯肉の補強手術



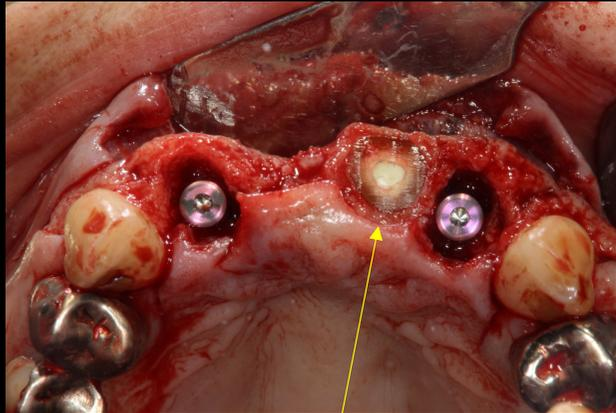

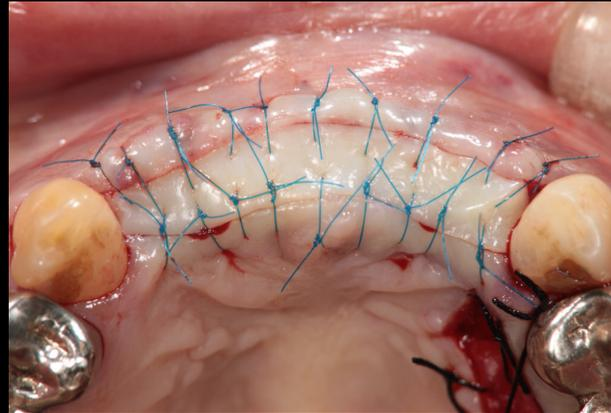

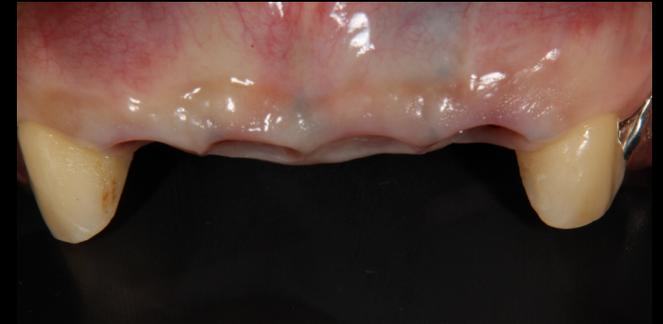

歯槽堤の幅と高さを維持するために残根にして保存

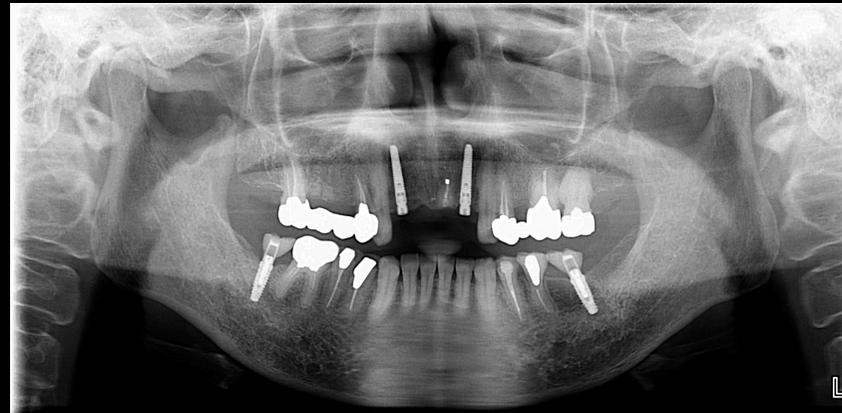

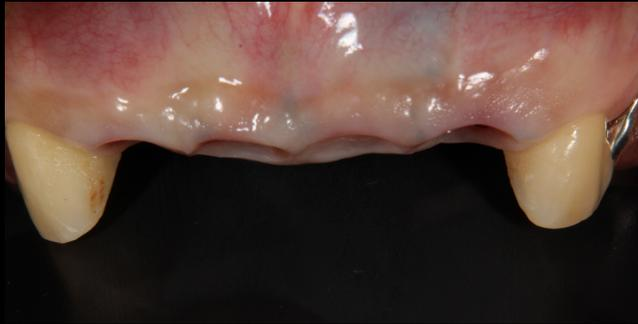

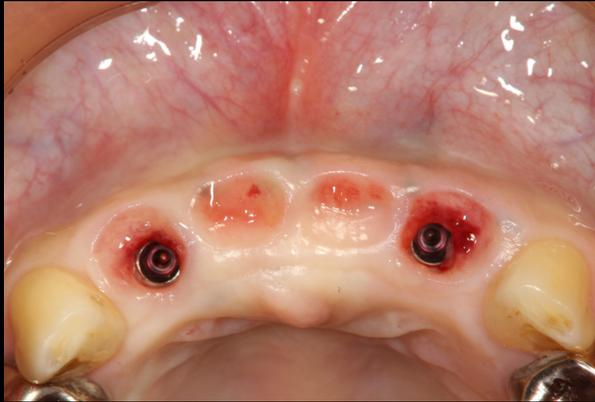

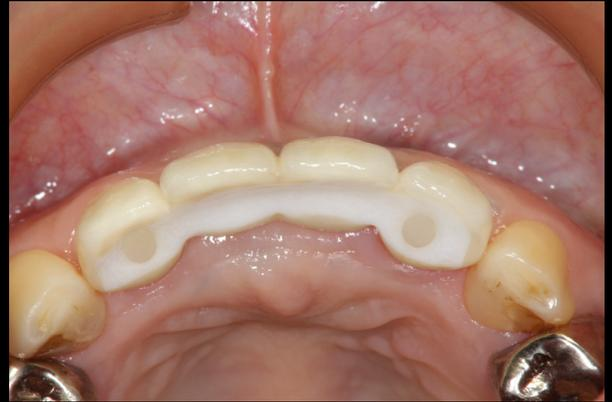

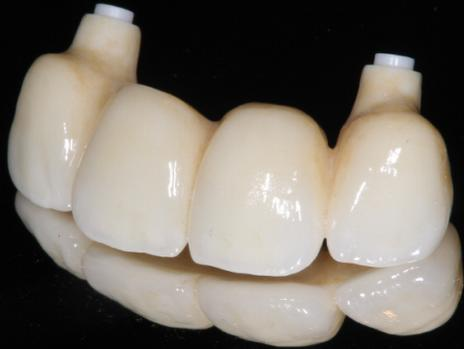

術前



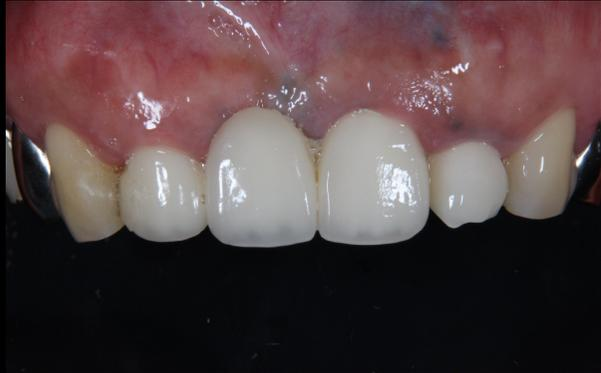

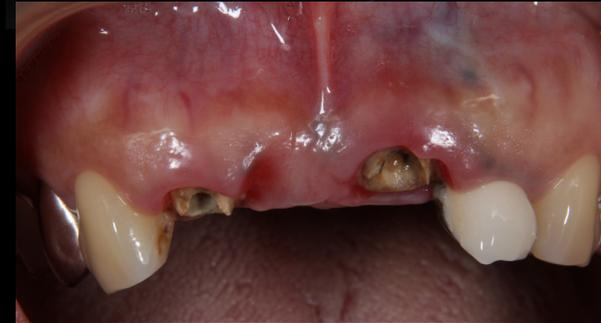

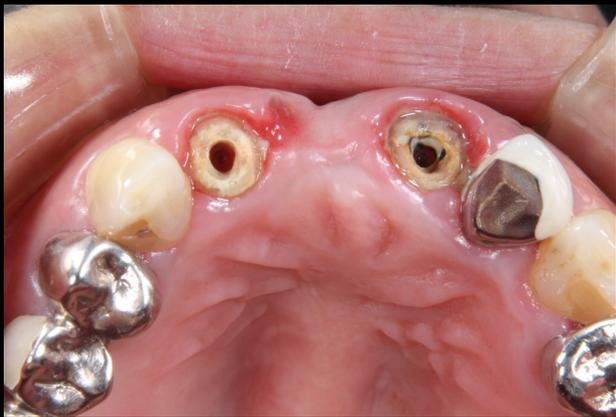

術後



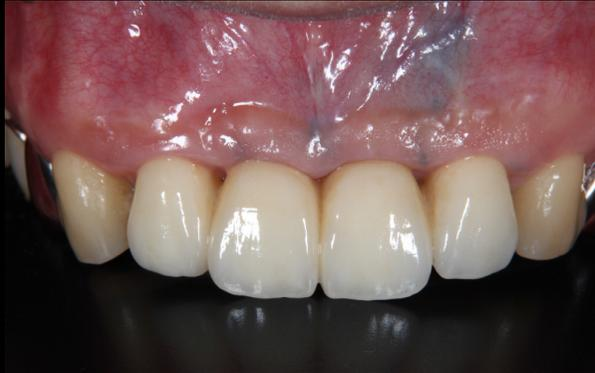

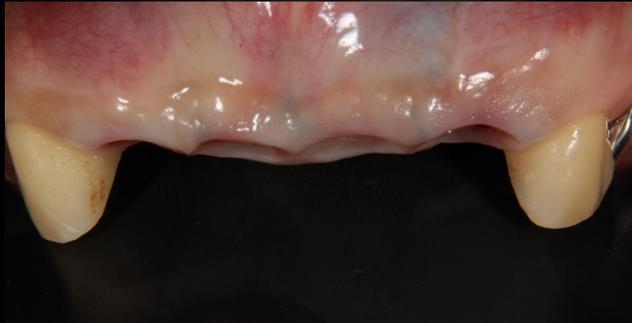

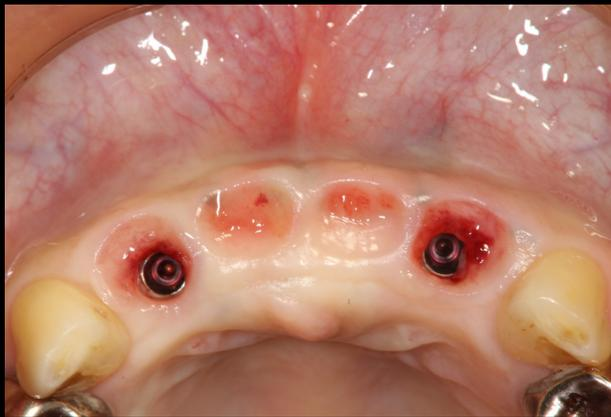

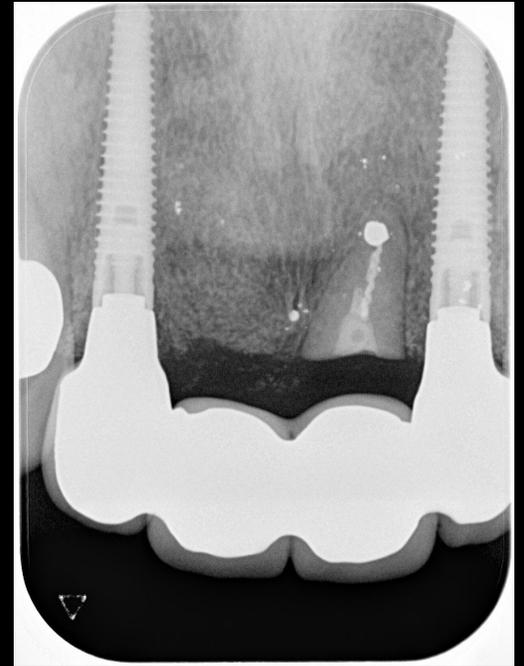

5392

術前

術直後

術後

