

case 1

年齢：47歳

性別：女性

主訴：左下の奥歯が痛くて咬めない

治療内容：左下奥歯は以前他院で治療した根管治療の予後不良により根尖性歯周炎により抜歯。治療後診査を行い2本のインプラントを埋入で同意を得た。

インプラントシミュレーションの後サージカルテンプレートを用いてインプラント1次手術をインプラント埋入と歯槽骨の造成処置を併用して行い、3ヶ月後2次手術を歯肉の移植を併用して行った。治療後最終補綴を装着し、メンテナンスに移行した。

費用：1,069,200

リスク：治療後の口腔衛生管理とメンテナンスを行わなかった場合、インプラント周囲に感染、炎症を起こしインプラントが脱落することがあります

6263

術前

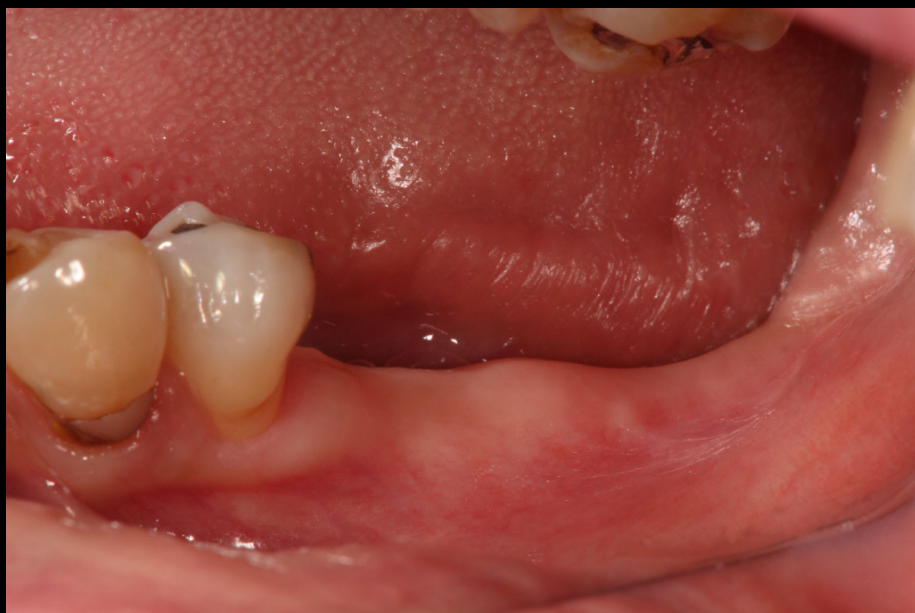

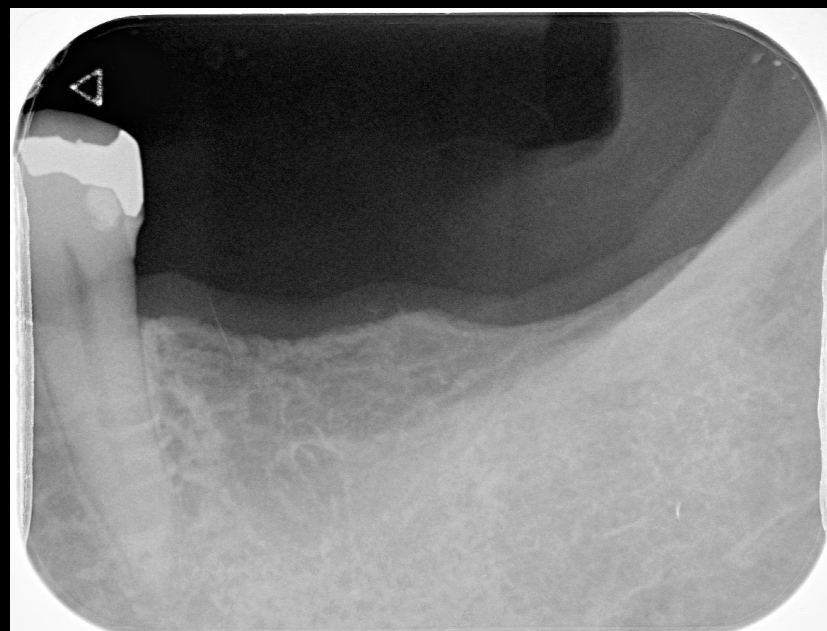

# DTXによるシミュレーション



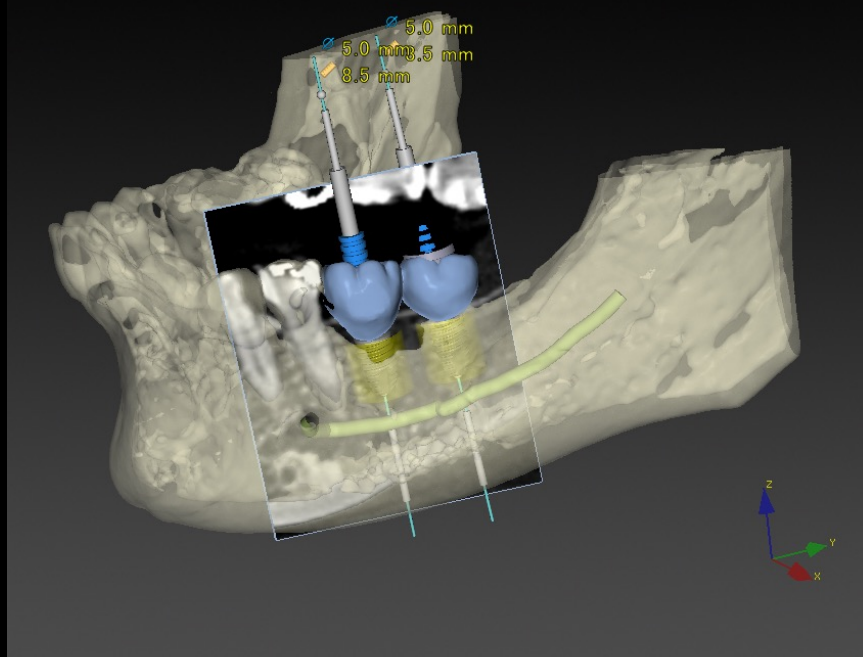

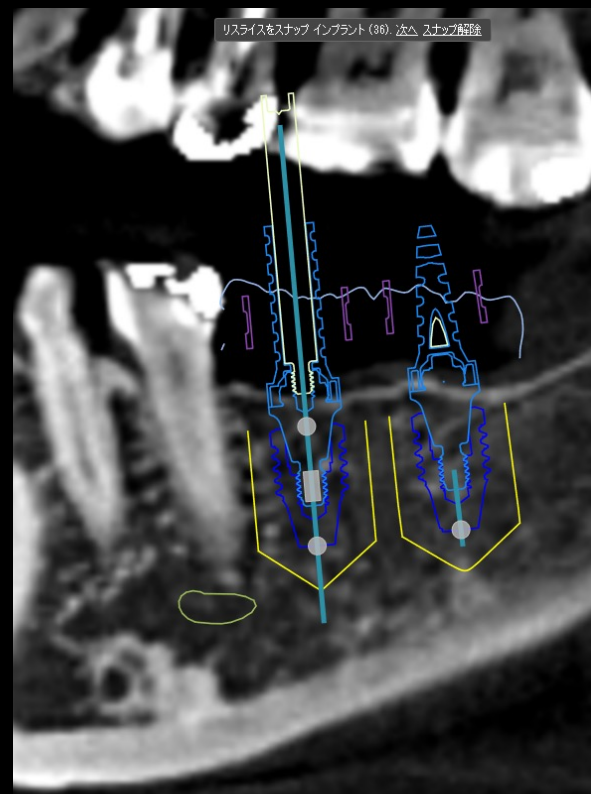

6263

インプラント埋入前



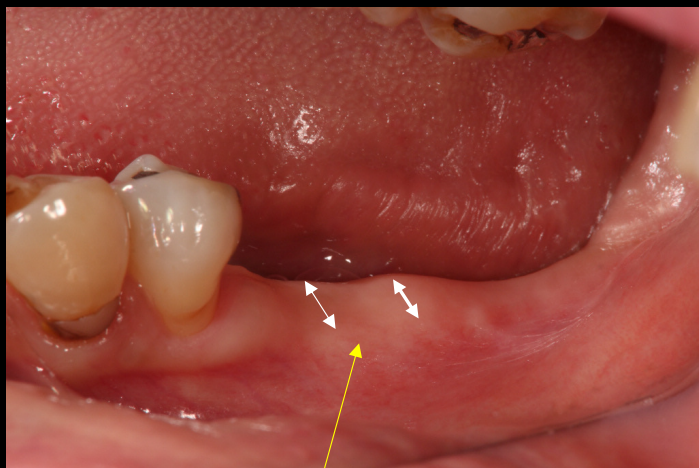

頑丈な歯茎が少ない

2次手術+歯肉の補強手術併用



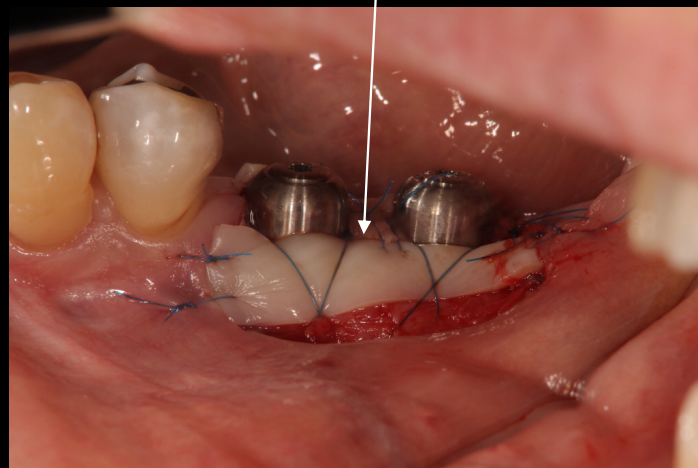

最終補綴装着後



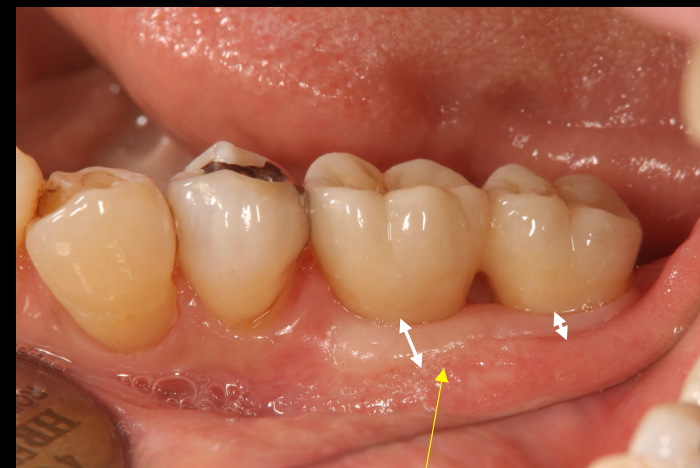

インプラント周囲に頑丈な歯茎が再建されメンテナンスしやすくなっている





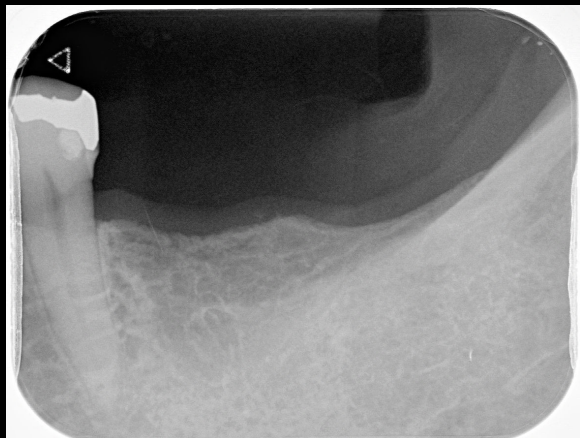

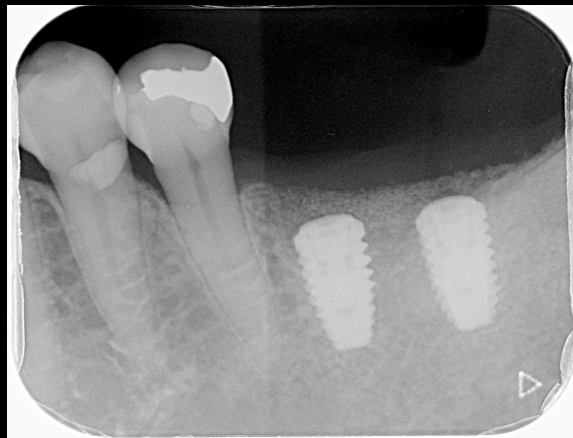

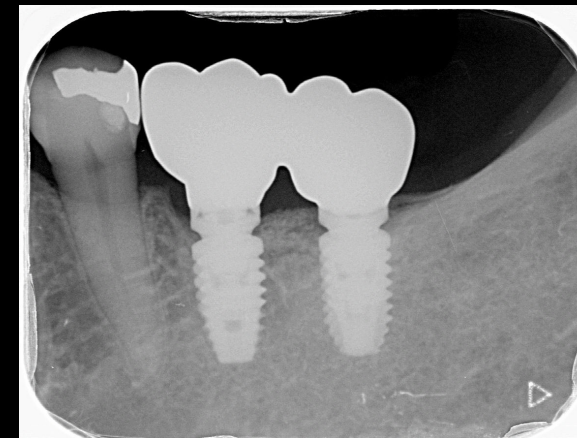

6263

術前



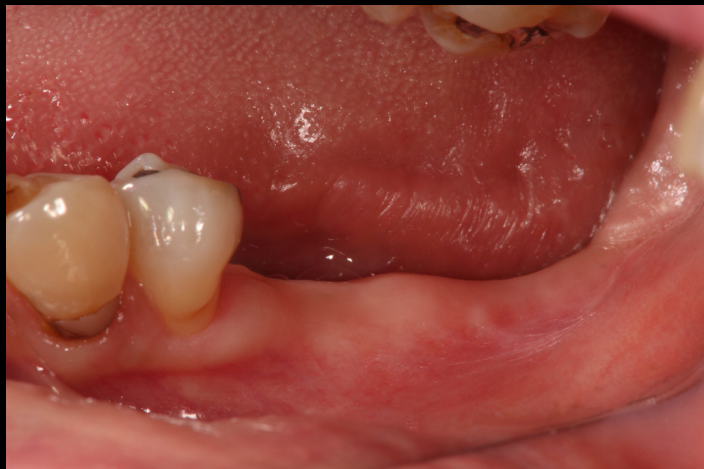

術後

