

case2

年齢：54歳

性別：女性

主訴：他院で治療した右上の被せ物が脱離した

治療内容：被せ物がとれた歯は内部で破折していた。後方の歯の被せ物も外すと中でう蝕が進行しており保存困難で抜歯となった。抜歯の際は抜歯と同時に骨移植を行い、歯槽堤保存術を行った。治療後インプラント診査を行いシミュレーションからサージカルテンプレートを作製し、静脈内鎮静法を用いてインプラント1次手術を行い3ヶ月後、歯肉移植を併用して2次手術を行った。治療後最終補綴装着をし、メンテナンスに移行

費用：1,069,200

リスク：治療後の口腔衛生管理とメンテナンスを行わなかった場合、インプラント周囲に感染、炎症を起こしインプラントが脱落することがあります

7585

術前



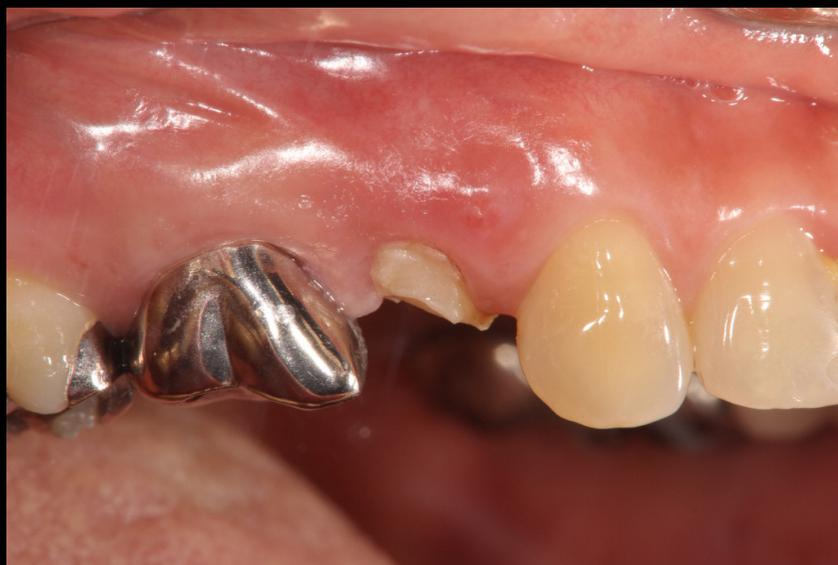

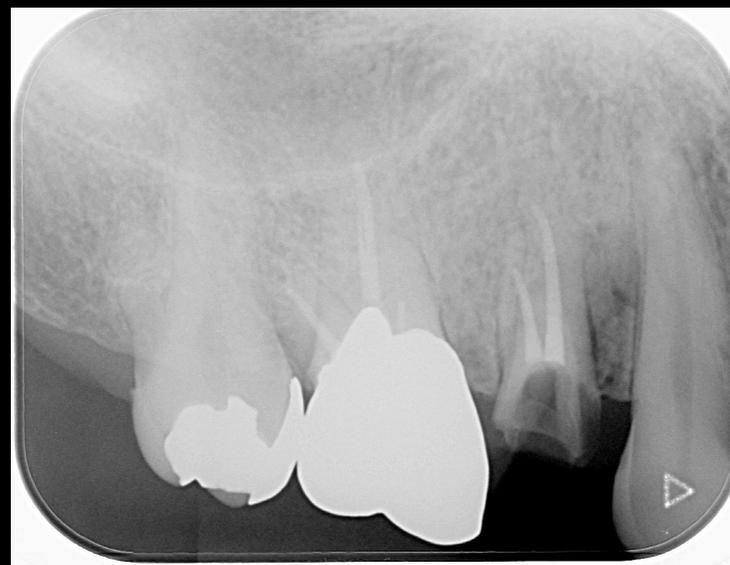

抜歯と同時に骨移植を併用



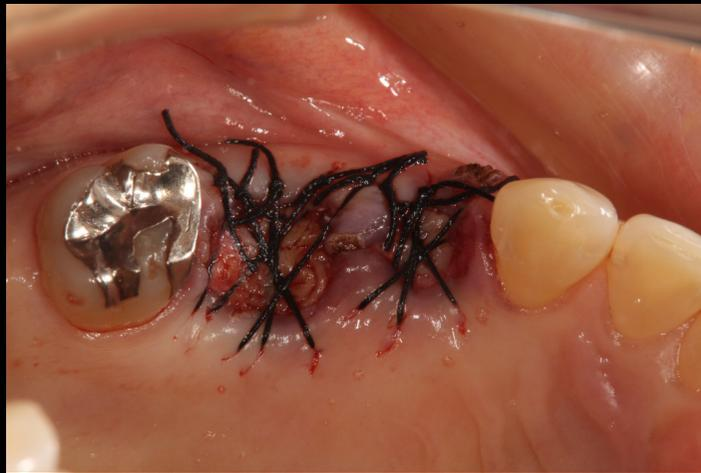

抜歯された歯根



CGF + 人工骨移植

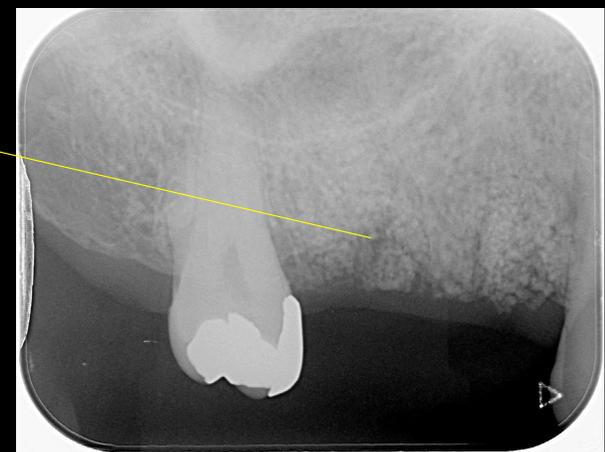

DTXによるシミュレーション



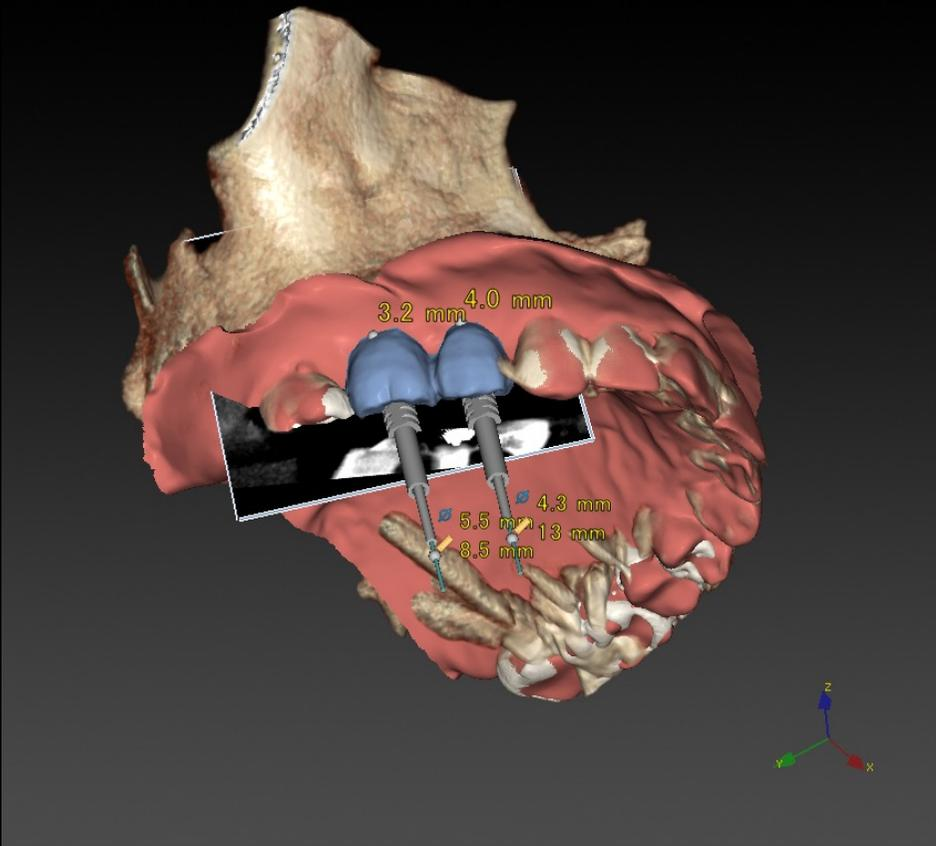

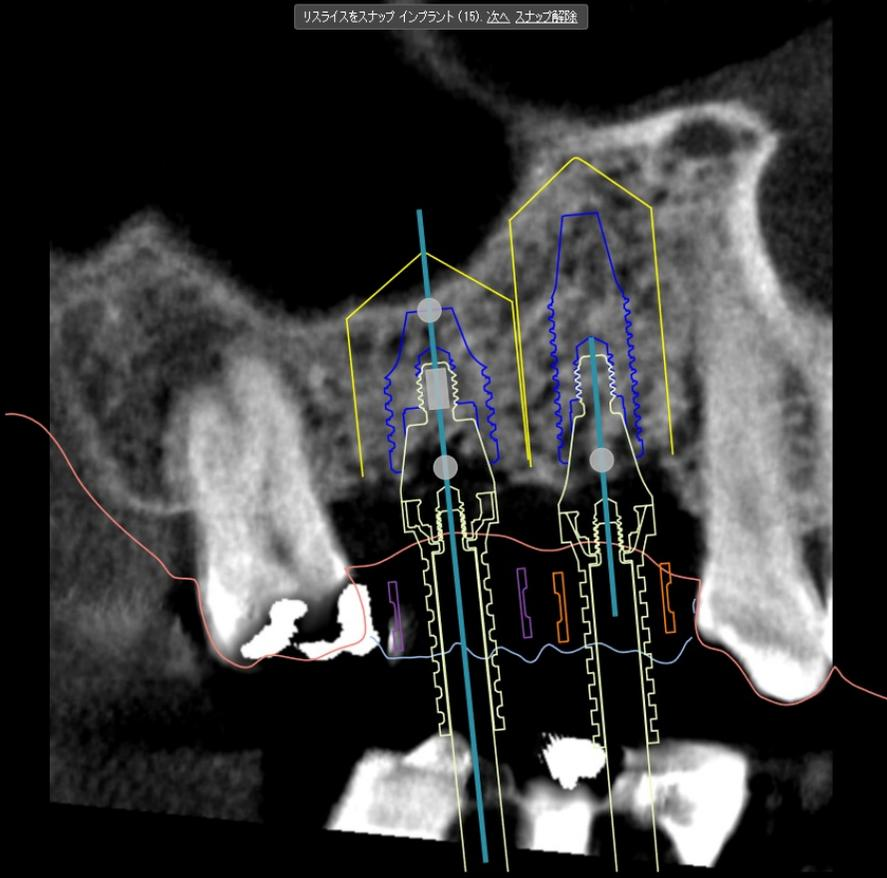

7585

2次手術に歯肉移植を併用



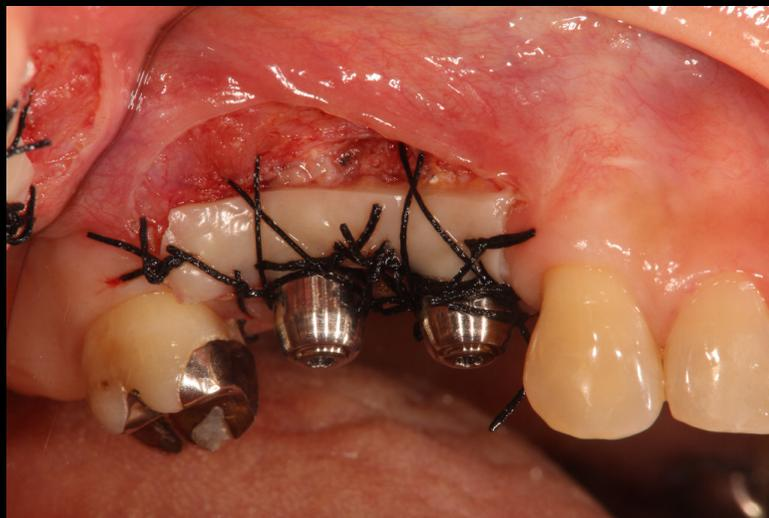

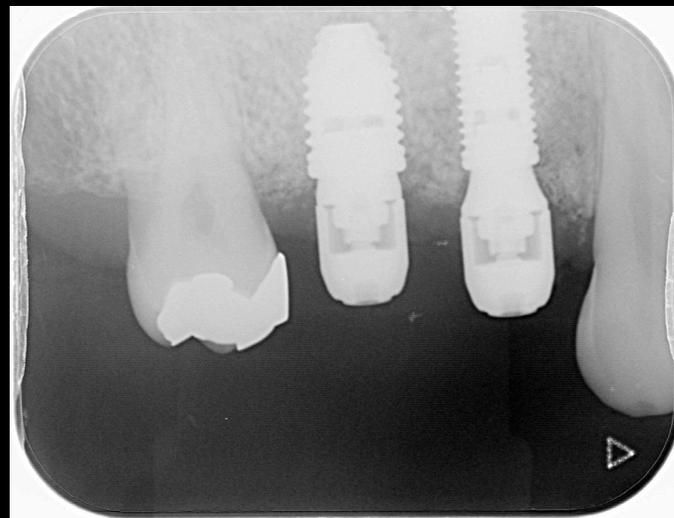

7585

術前



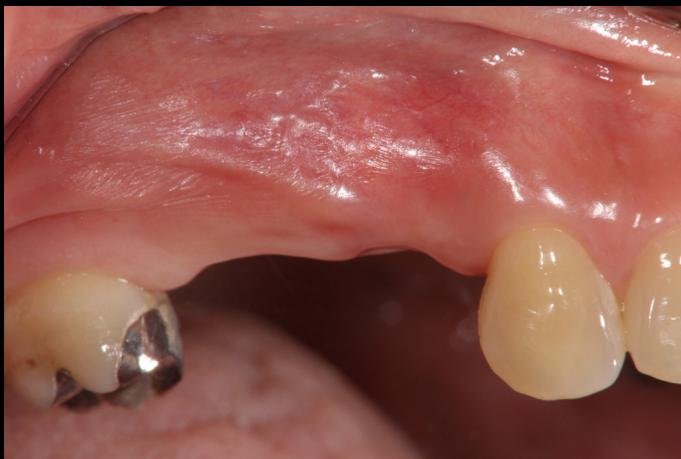

術後

