

case 2

3133

術前



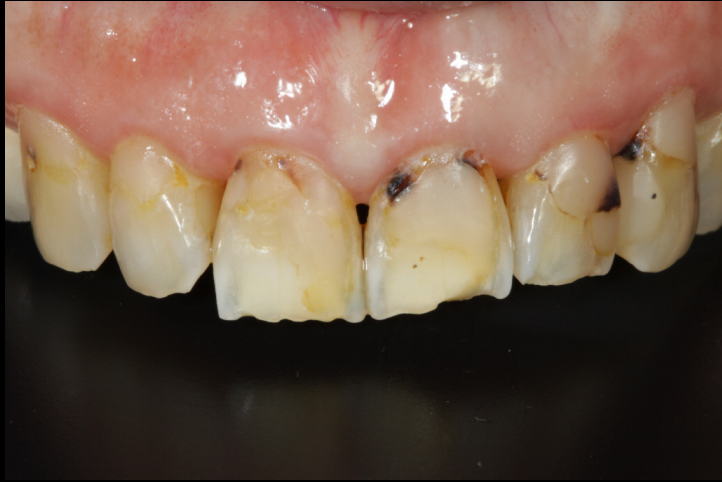

支台齒形成



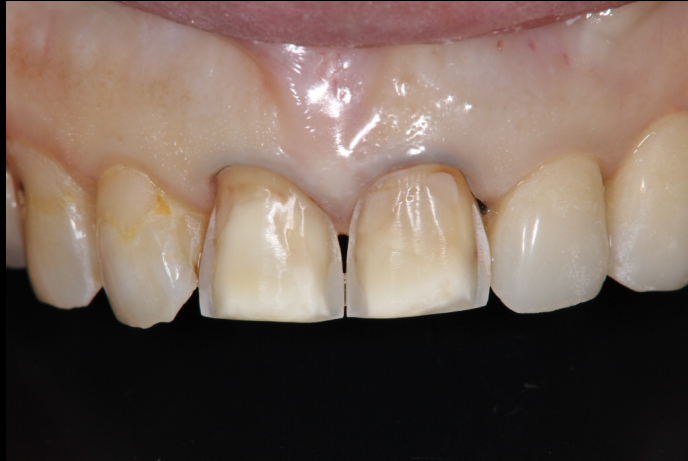

術後



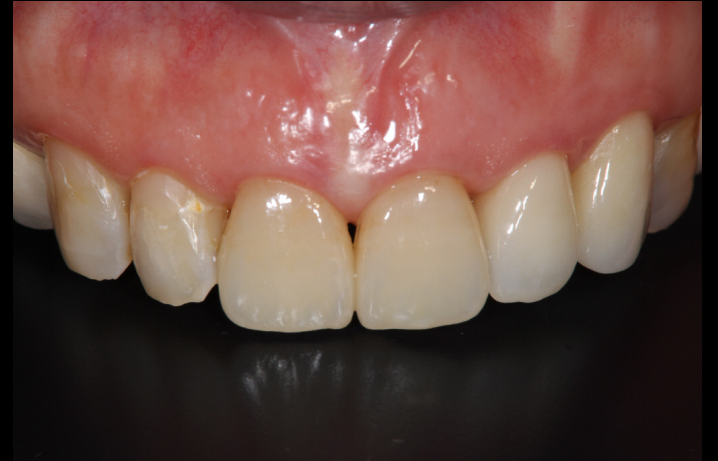

年齢：65歳

性別：女性

主訴：前歯の審美障害

治療内容：前歯4本の形態をマイクロスコープを用いて整え、精密印象によって型どりを行い
技工士立ち合いで色を決めて一度仮歯を装着し、後日ラミネートベニアを強固な接着剤を
用いて装着。

治療期間：1か月

費用：620400

リスク：歯の切削によって歯髄に損傷を及ぼす可能性がある