

case 3

0000

術前



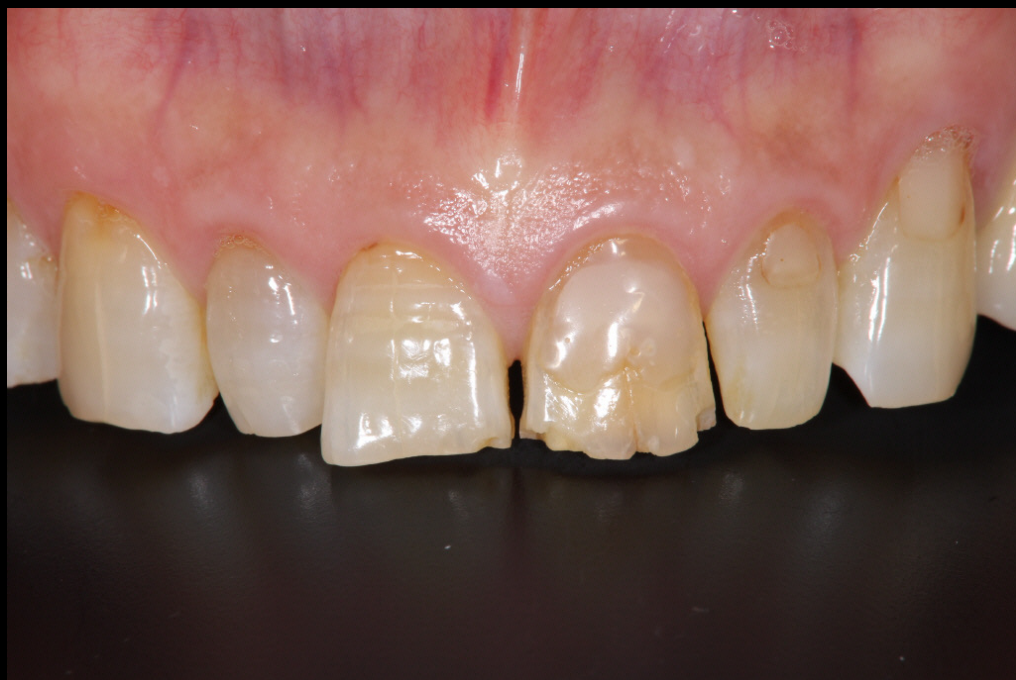

術後



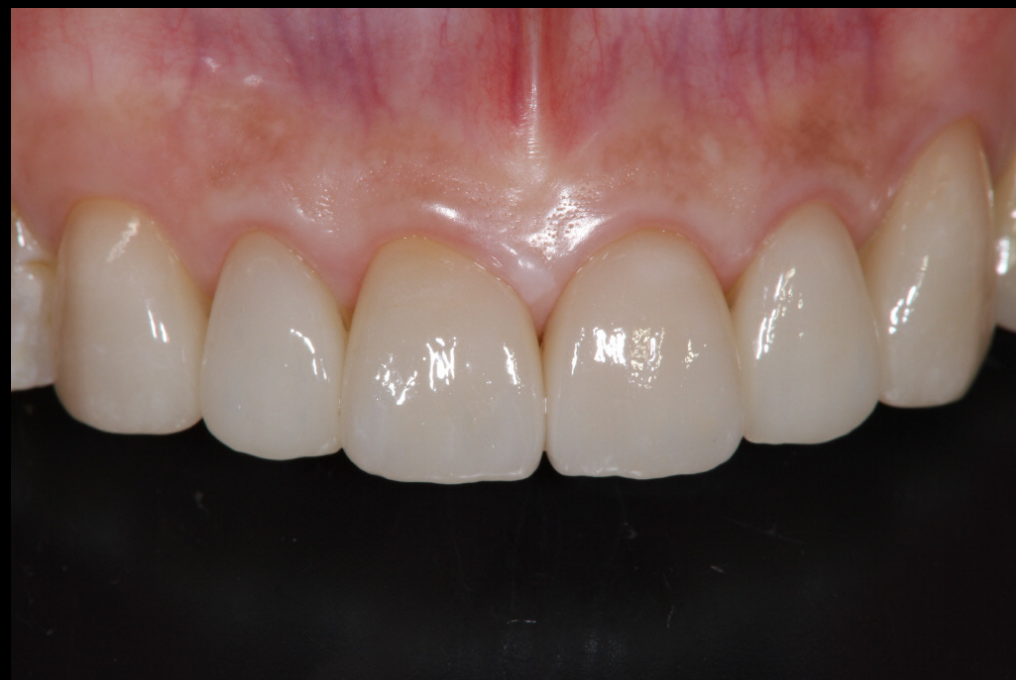

年齢：70歳

性別：女性

主訴：前歯の審美障害

治療内容：前歯6本の形態をマイクロスコープを用いて整え、精密印象によって型どりを行い  
技工士立ち合いで色を決めて一度仮歯を装着し、後日ラミネートベニアを強固な接着剤を  
用いて装着。

治療期間：1か月

費用：930600

リスク：歯の切削によって歯髄に損傷を及ぼす可能性がある